

# Garçon de 12 ans

- tuméfaction parotidienne et latéro-cervicale gauche aigüe.
- pas de fièvre, emphysème sous-cutané cervical gauche.

# Echographie

- **Impossible du fait de l'emphysème sous-cutané cervical.**

# Scanner cervical sans injection



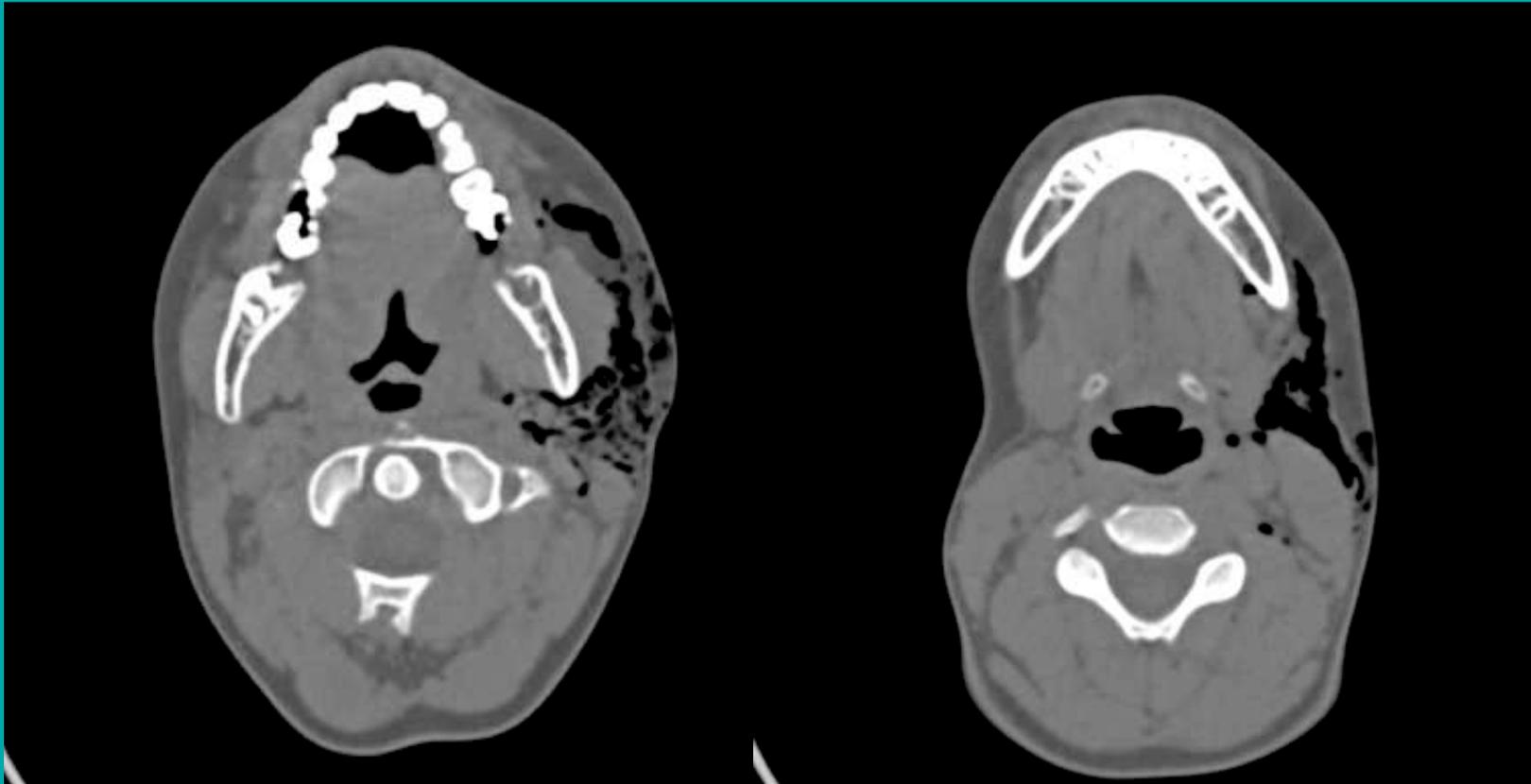

# Scanner cervical sans injection



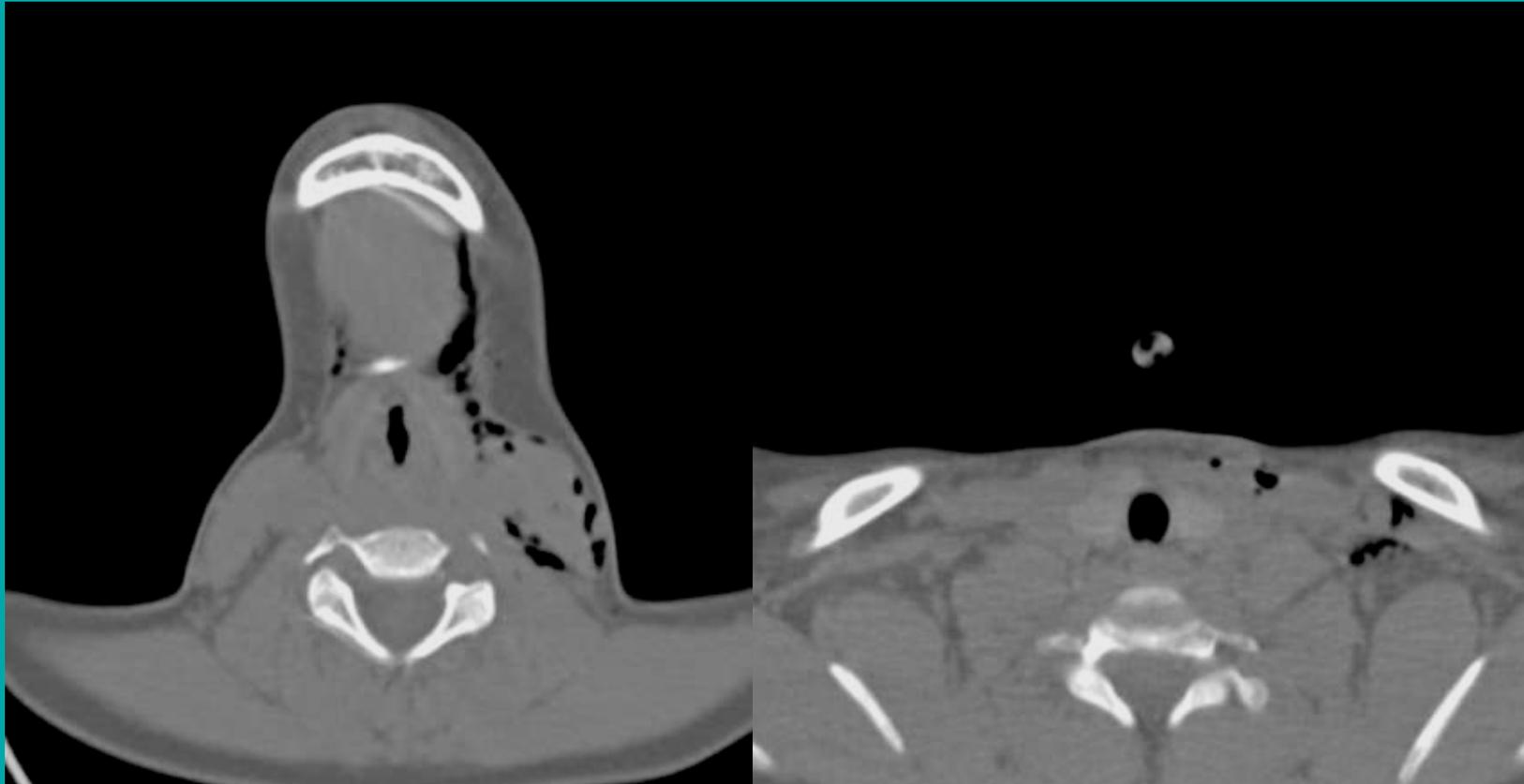

# Diagnostic ?

- Infection ? (aucun contexte clinique)
- Traumatique ? (pas de notion de traumatisme)
- Lithiase compliquée ? (pas de douleur, pas de calcul)
- ???

# Pneumatose parotidienne

- = pneumoparotide, pneumoparotidite, pneumatocele glandulae parotis, «!wind parotitis!»
- Mécanisme: hyperpression intra-buccale, passage d'air dans le canal de Stenon, puis par les acini glandulaires, et enfin au sein des espaces para-pharyngés et emphysème sous-cutané.
- Rarement professionnel (trompetistes, souffleurs de verre...)

# Pneumatose parotidienne

## «!auto-induite!»

- **Grand enfant, adolescent.**
- **Désordre psycho-affectif**
- **Attirer l'attention  
(maternelle)**
- **Eviter l'école.**
- **Prise en charge  
psychologique.**

