

Cas Clinique Genou  
SFERRA Sept 14

Julien CLECHET

Imagerie Médicale Mermoz/Santy

# Anamnèse

- Homme 35 ans
- Pratique la course à pied et le golf
- Douleurs du compartiment externe survenant à l'effort, calmée par le repos
- Pas d'antécédent particulier

# Radiographies simples



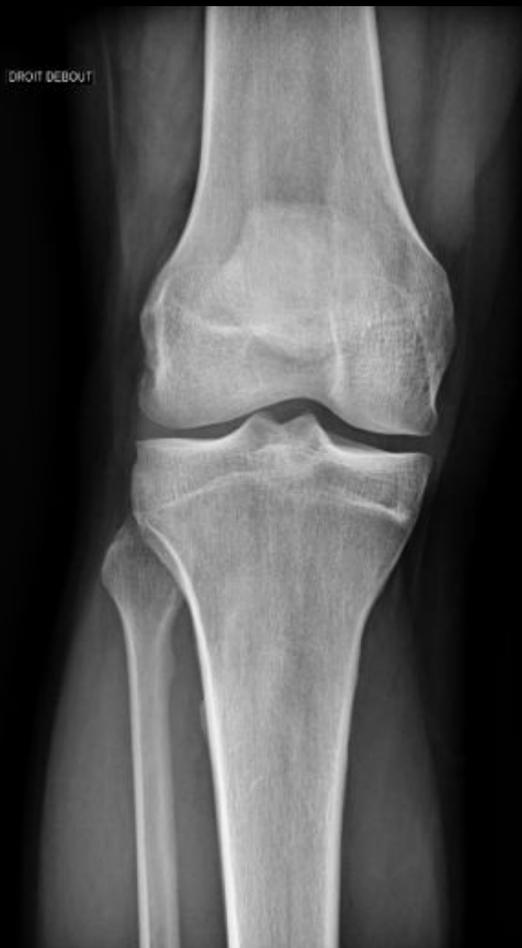

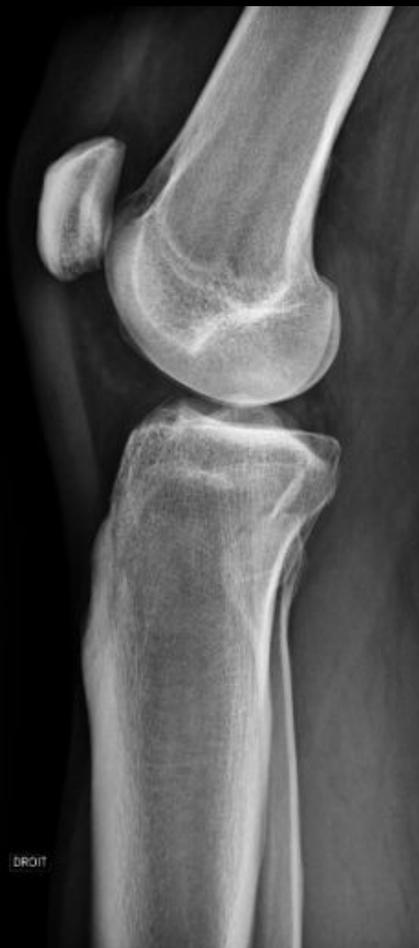

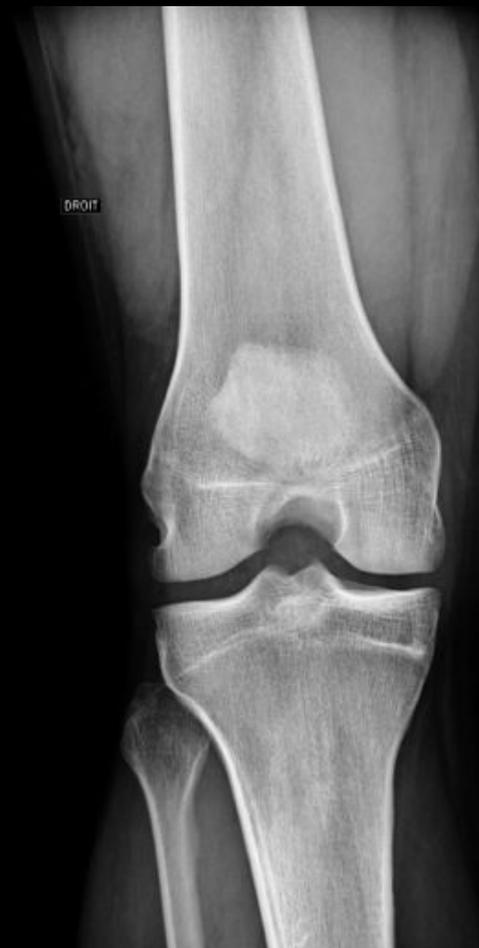

# Echographie



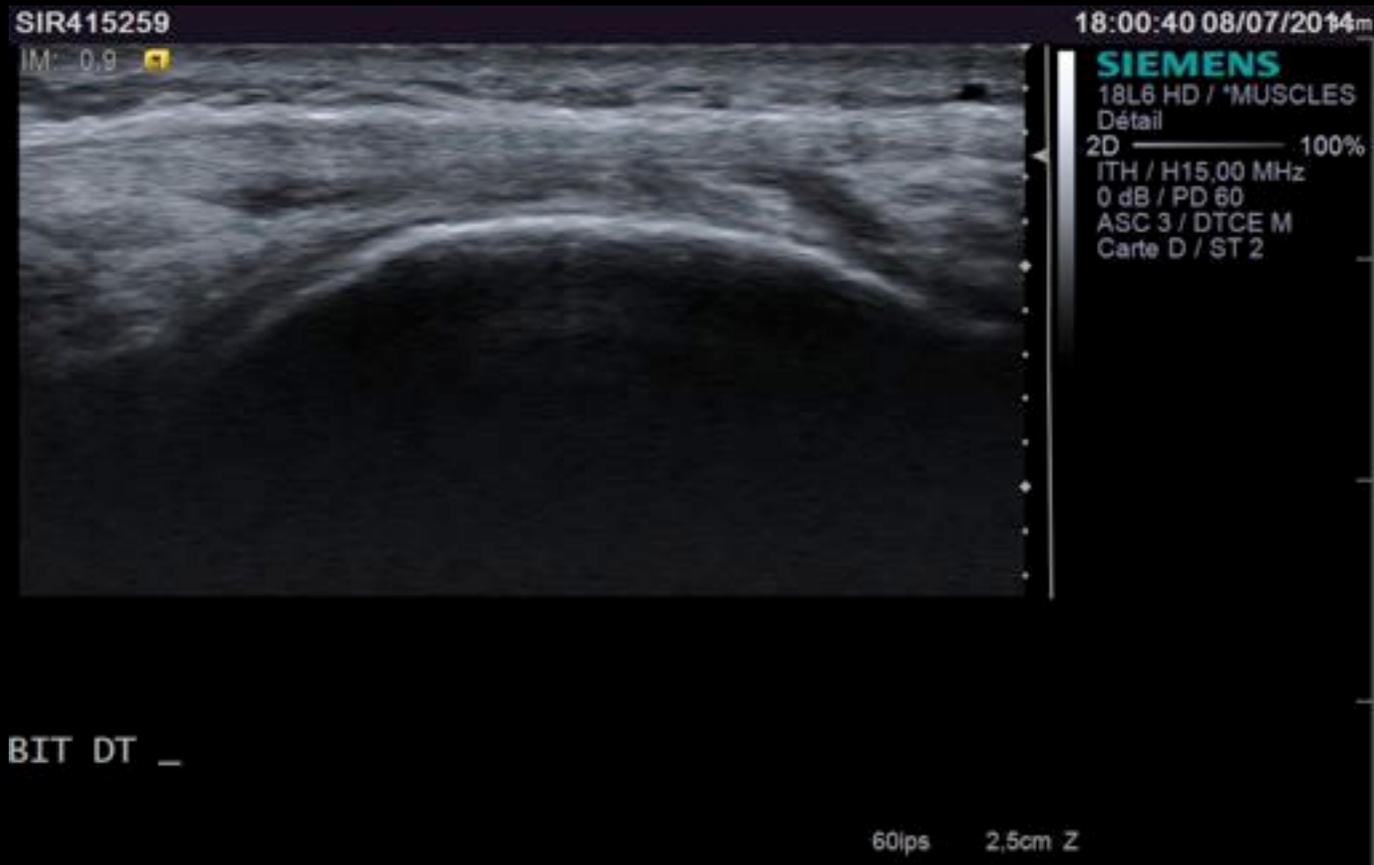

# IRM



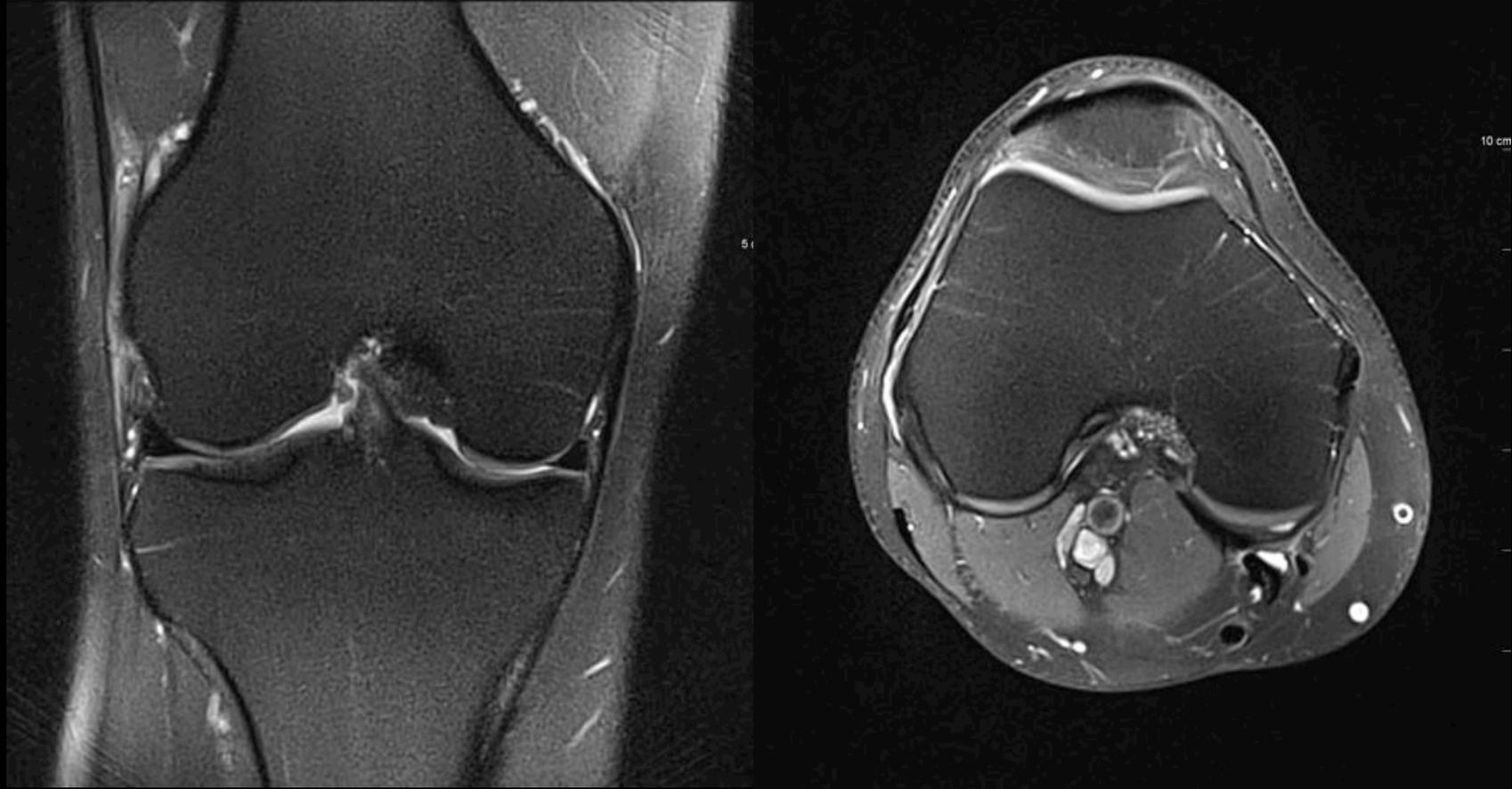

Diagnostic?