Patiente de 21 ans. Tuméfaction molle de la loge parotidienne gauche.



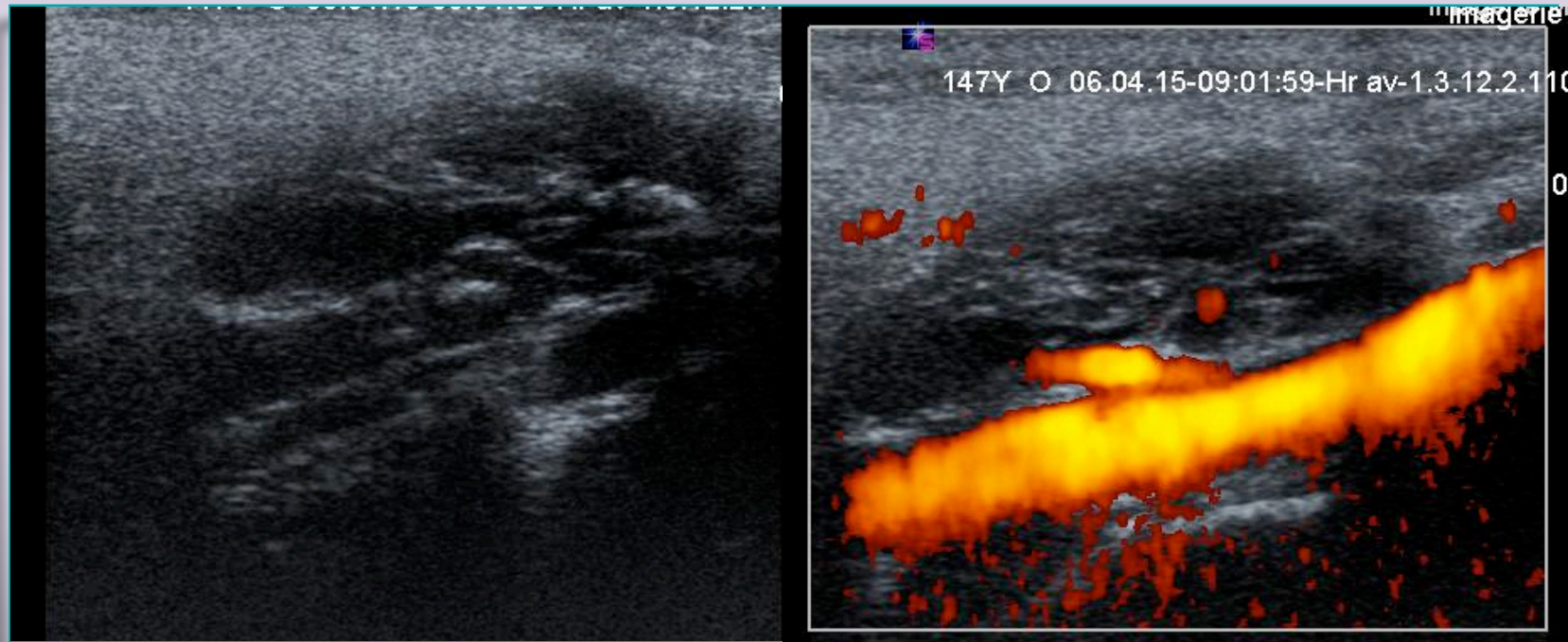

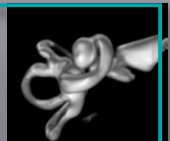

Patiente de 21 ans. Tuméfaction molle de la loge parotidienne gauche.



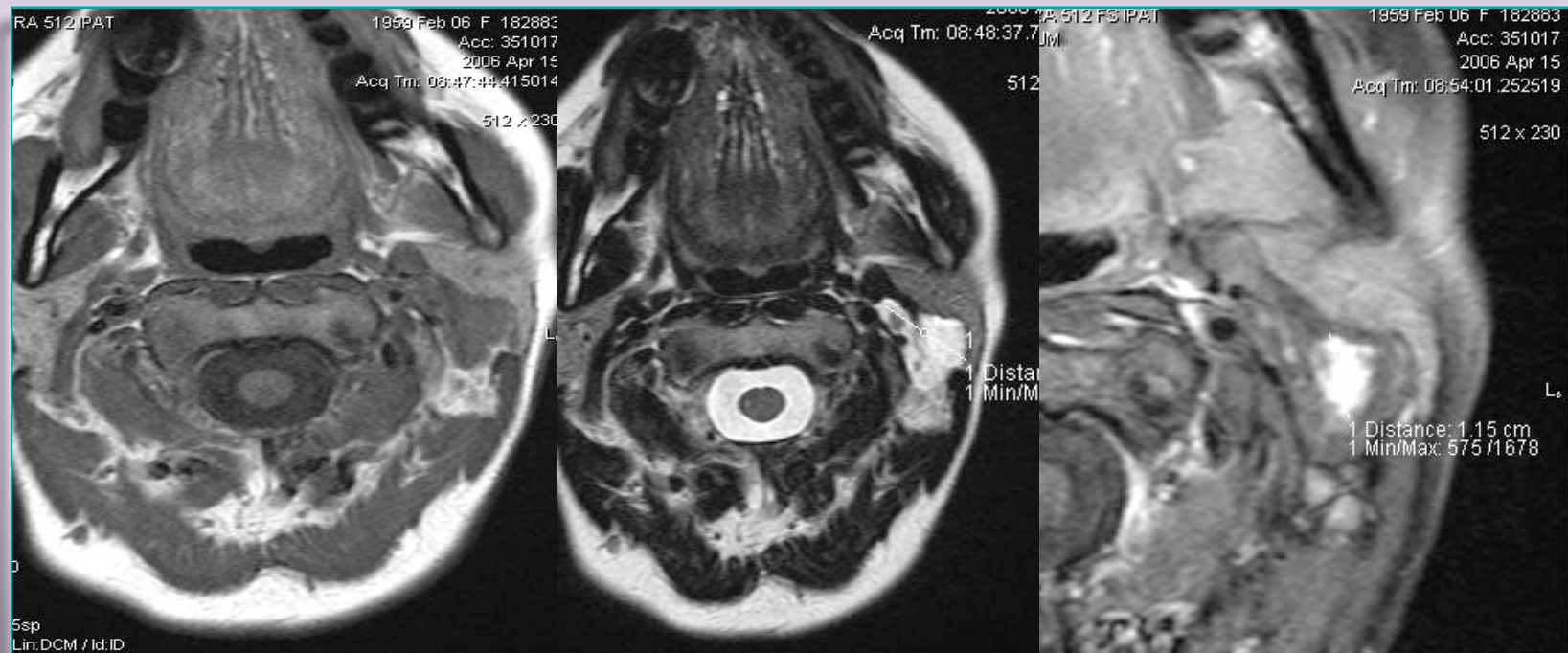

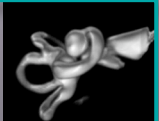

Lymphangiome Kystique

« Angiomes »

= lésions « tumorales » ou malformatives affectant le système vasculaire

• Tumeurs vasculaires = **Hémangiome immature**

- Présent à la naissance
- Augmente jusqu'à 1 an
- Régresse ensuite



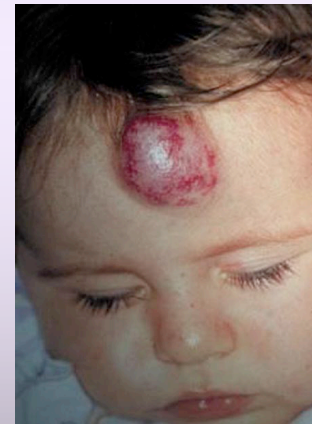

Lymphangiome Kystique

« Angiomes »

= lésions pathologiques ou malformatives affectant le système vasculaire

- **Malformations vasculaires**

- Non visible à la naissance
- Augmente ensuite
- Ne régresse pas spontanément

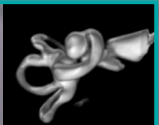

Lymphangiome Kystique

« Angiomes »

= lésions pathologiques ou malformatives affectant le système vasculaire

- **Malformations vasculaires**



- Artérielles
- Capillaires
- Veineuses
- Lymphatiques



Lymphangiome Kystique

= Malformation vasculaire lymphatique et veineuse



- **Face et cou 70 %**
- **Forme Kystique (précoce)**
- **Forme Tissulaire (tardive)**



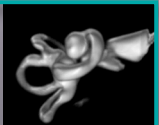

Lymphangiome Kystique



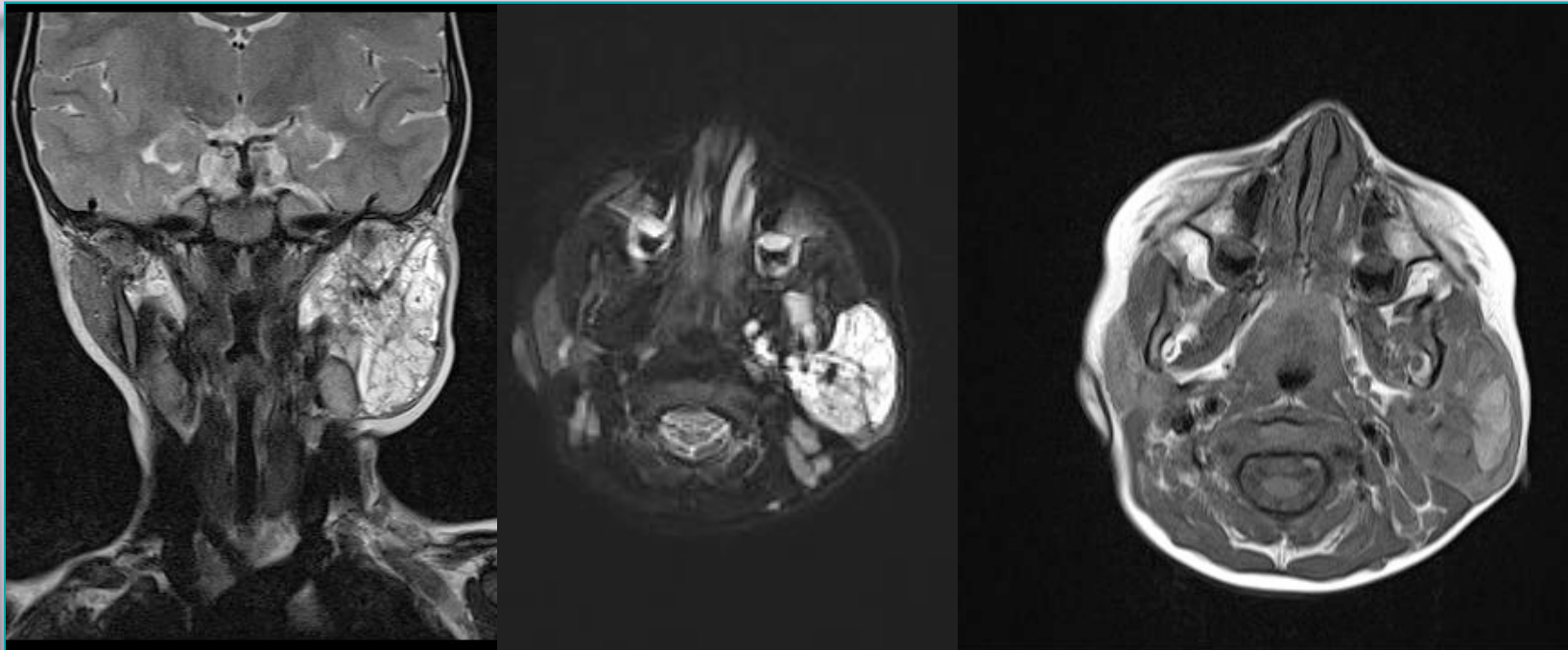

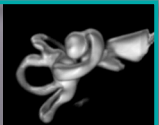

Lymphangiome Kystique



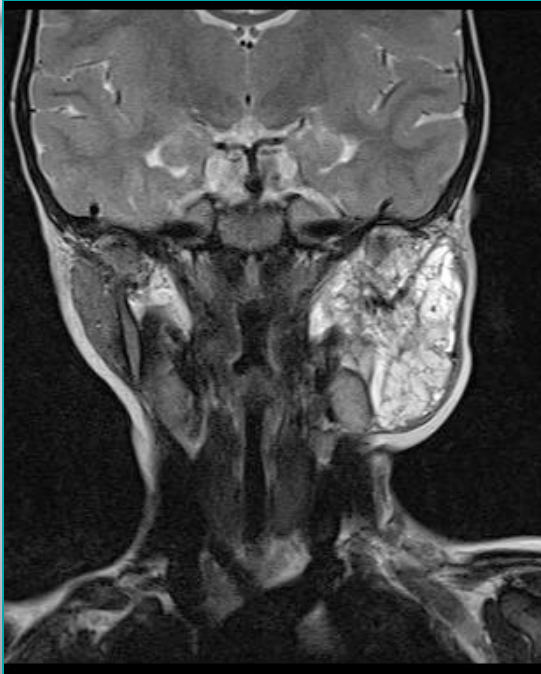

Hypersignal T2 +++

Multicloisonné

Limites parfaites

Zones de signal différent



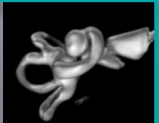

Lymphangiome Kystique



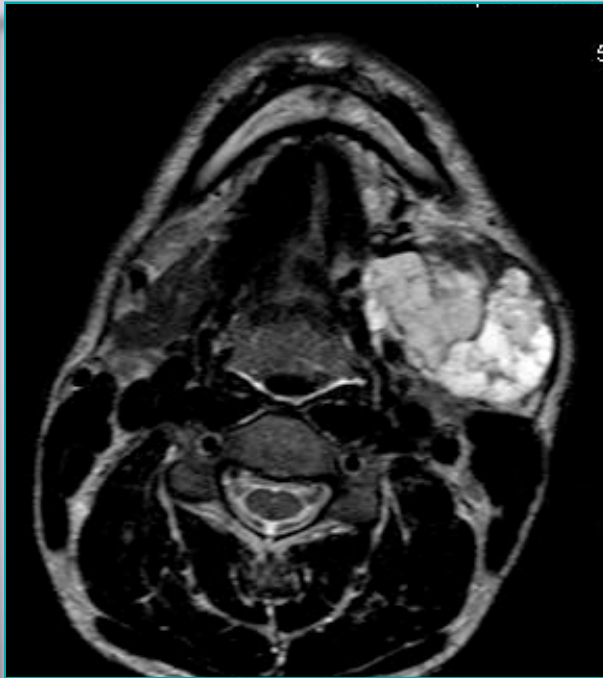

Hypersignal T2 +++

Multicloisonné

Limites parfaites

Zones de signal différent



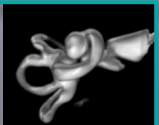

Lymphangiome Kystique



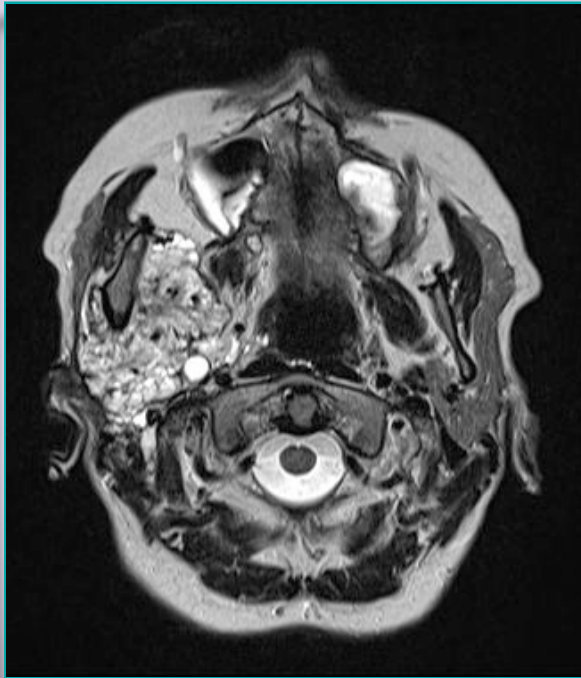

Hypersignal T2 +++

Multicloisonné

Limites parfaites

Zones de signal différent



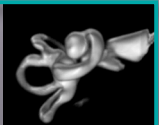

Lymphangiome Kystique

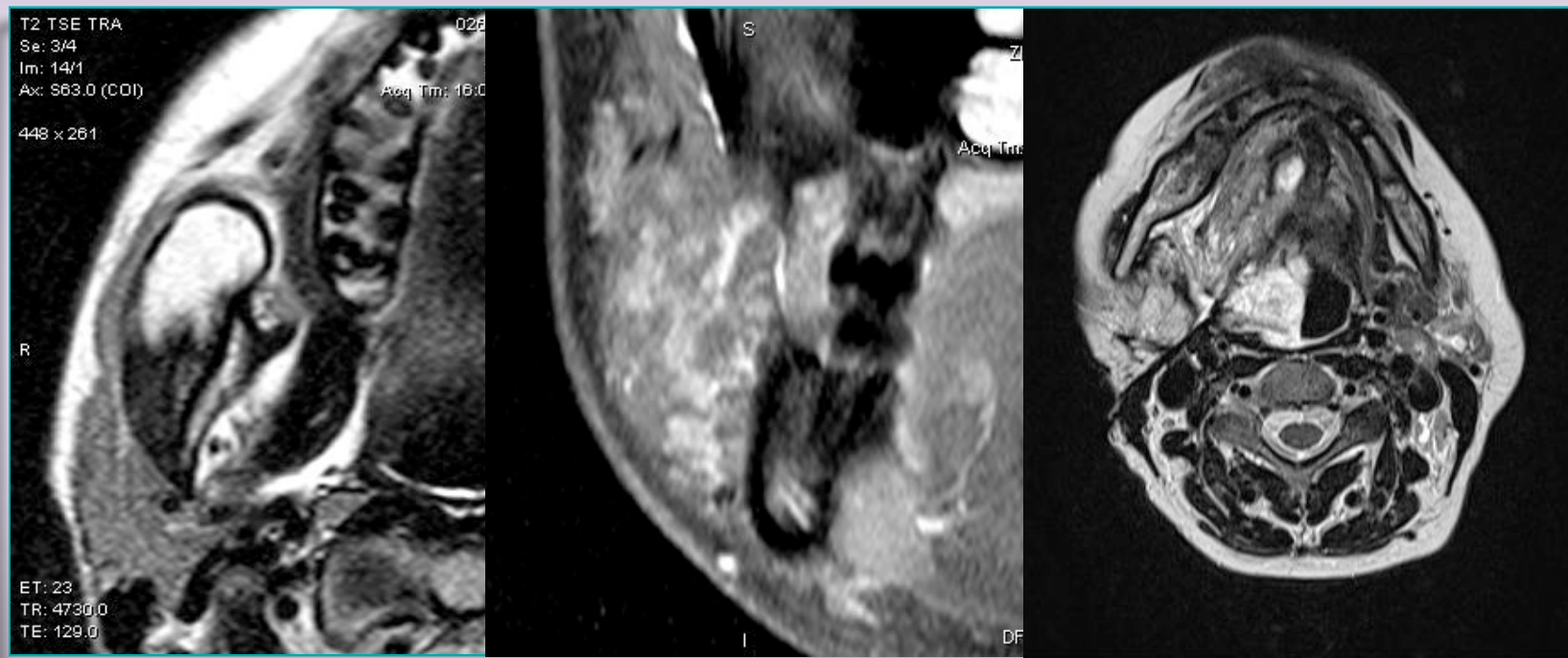

Résumé: LES KYSTES CERVICAUX LATERAUX

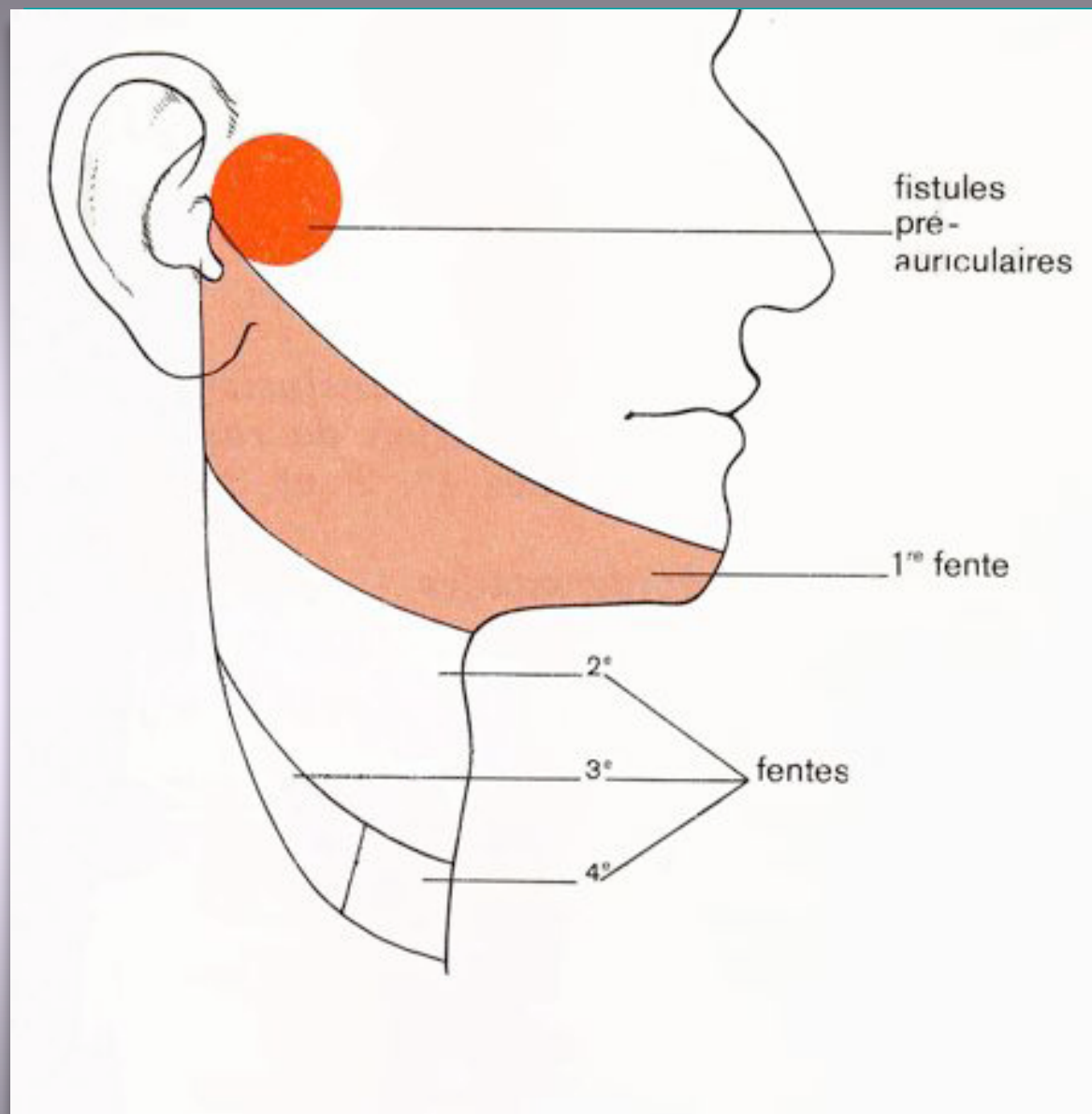

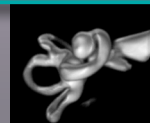

1er ARC:

- fistules plutôt que kystes (sauf infection)
- juxta-auriculaires



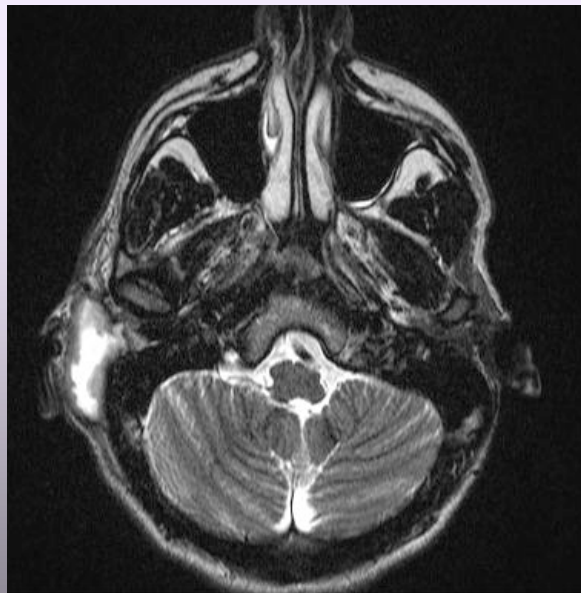

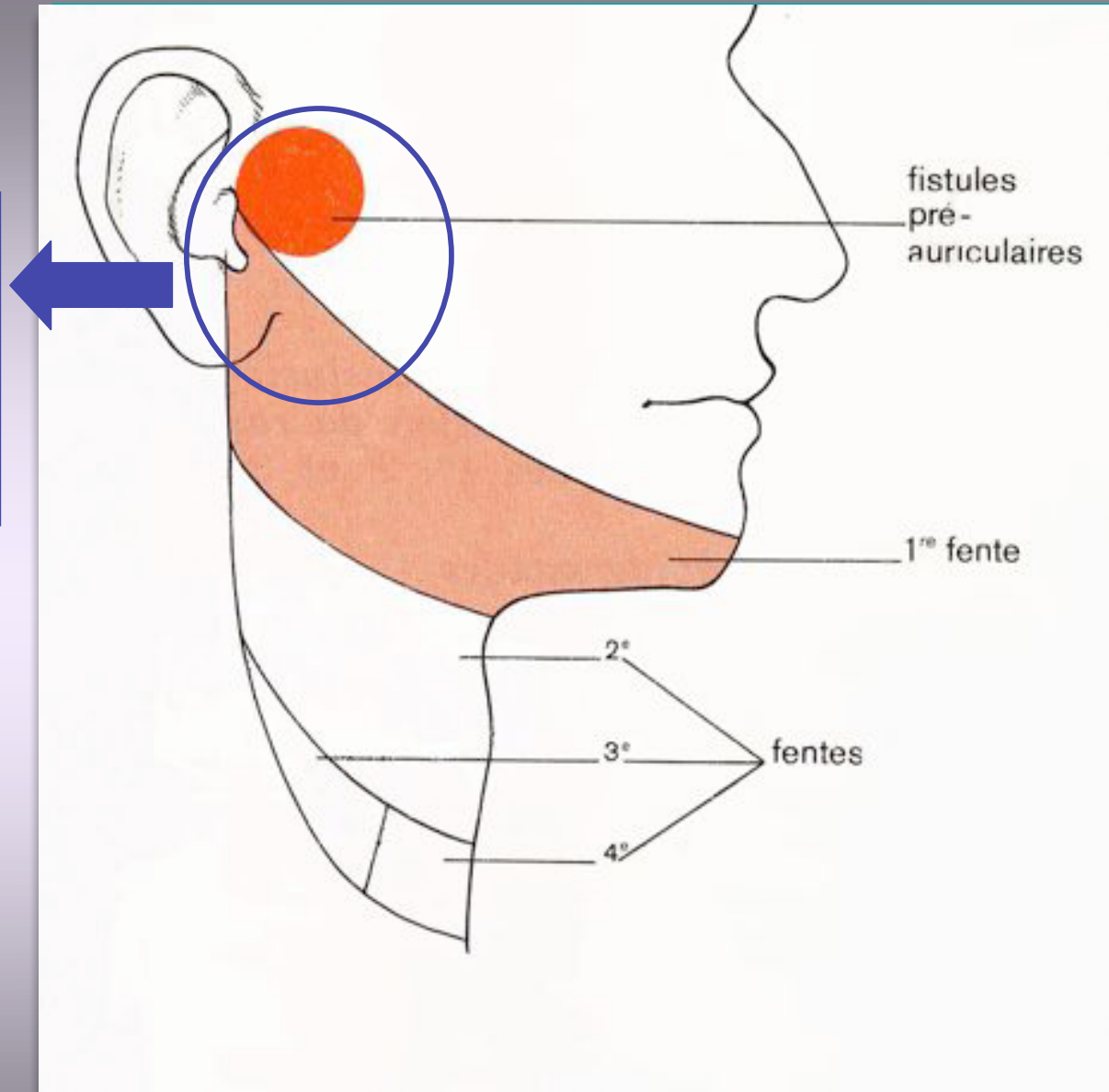

- 2ème ARC (3ème):**
- fistules
 - kyste amygdaloïde





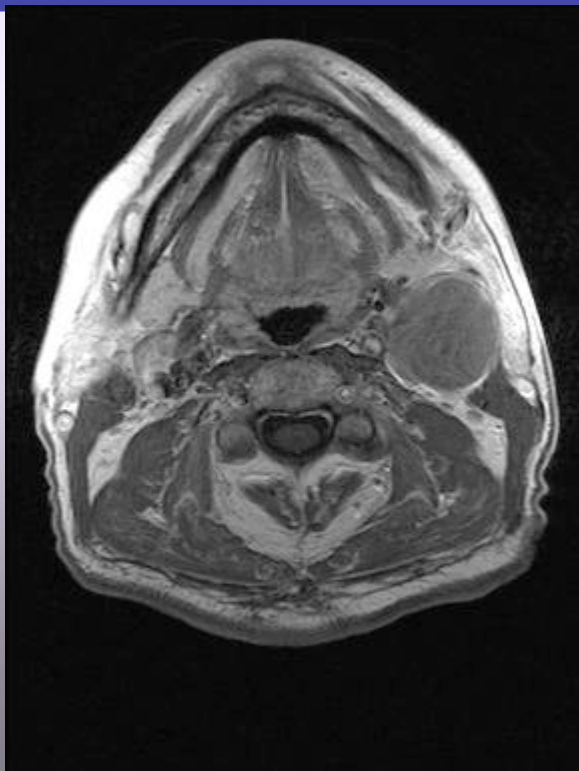

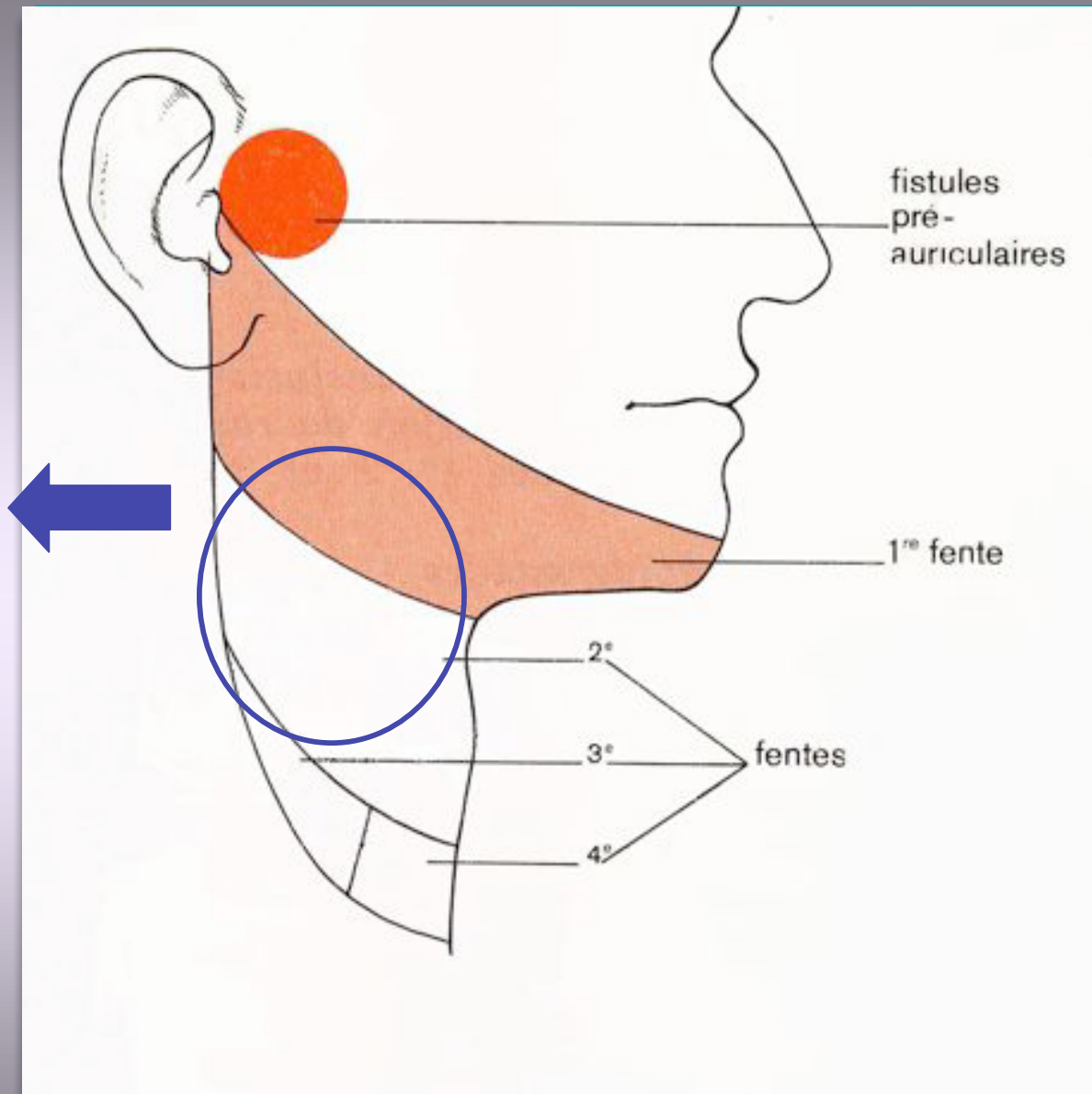

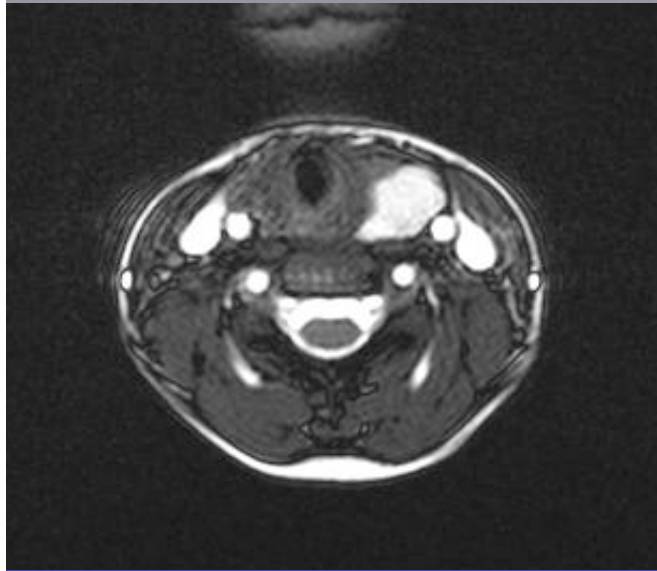

4ème ARC

- kystes
- juxta-thyroïdiens



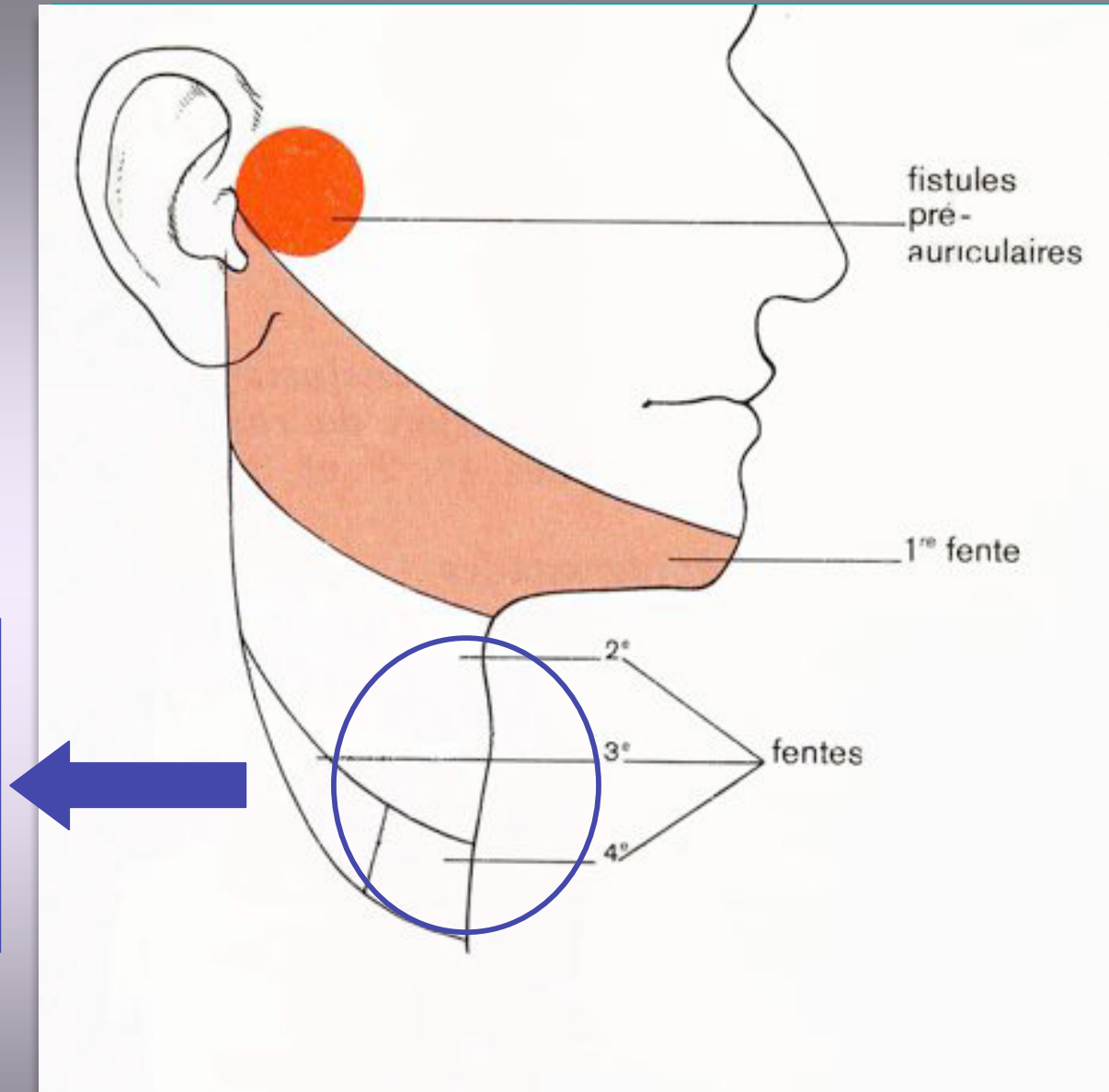

Résumé: LES KYSTES CERVICAUX LATERAUX

En AVANT du SCM



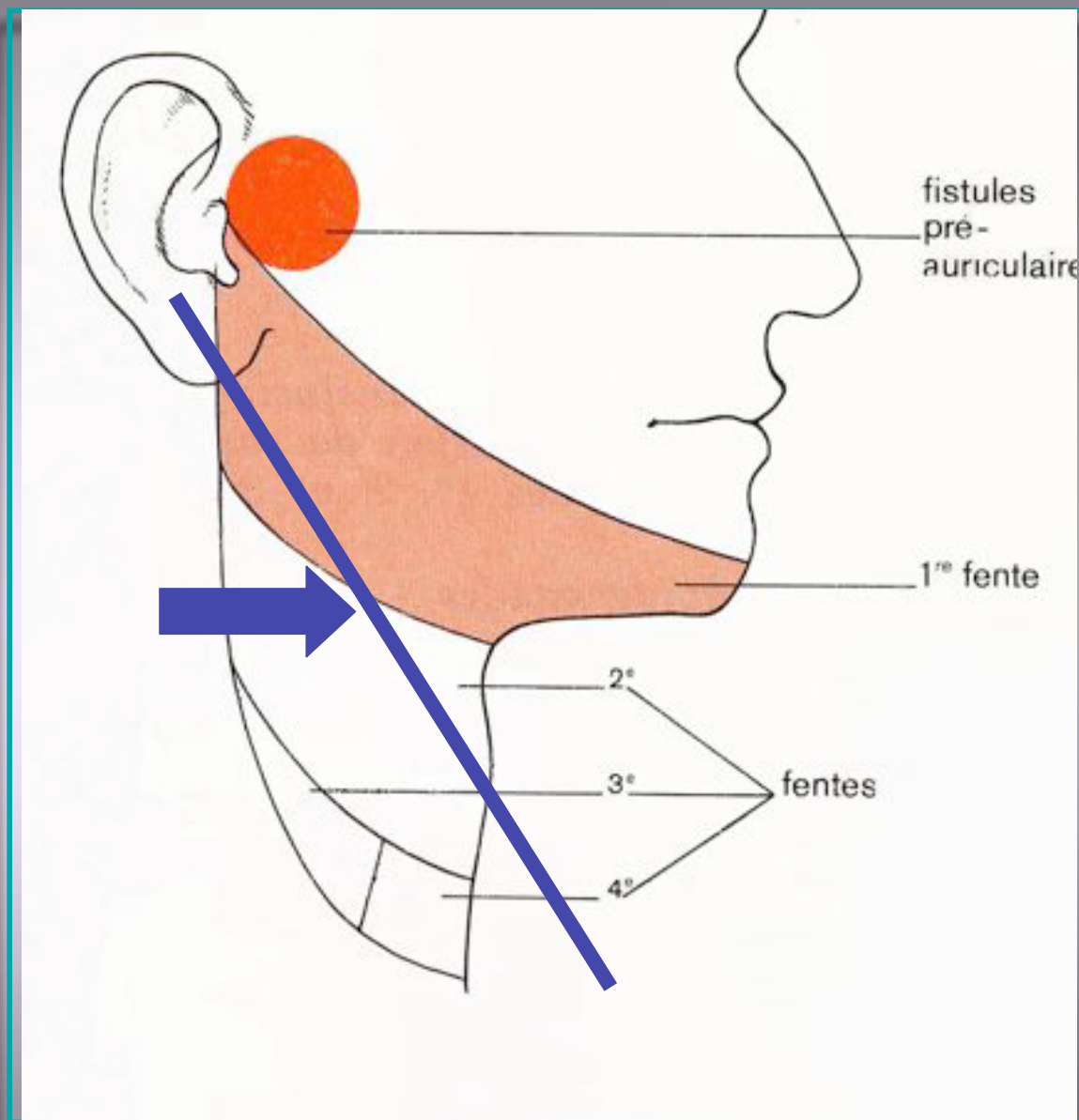

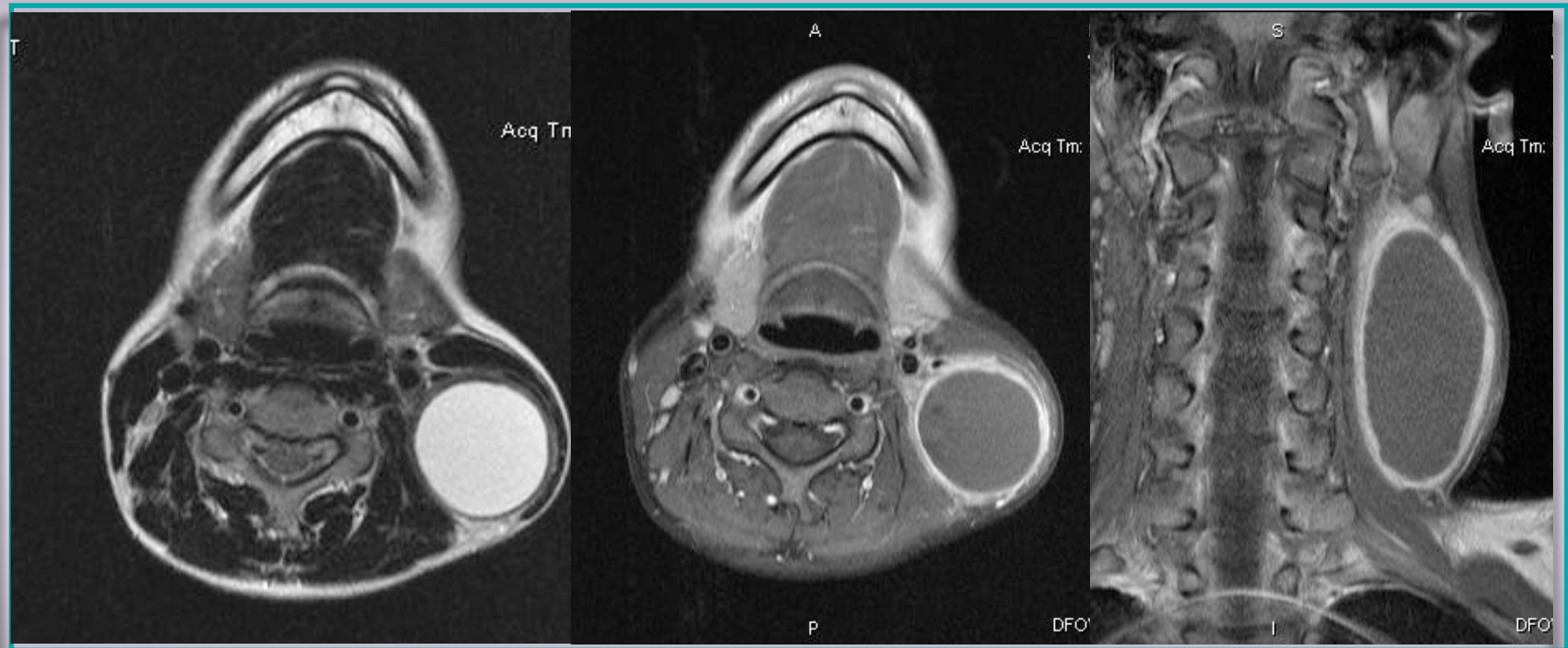

Abcès





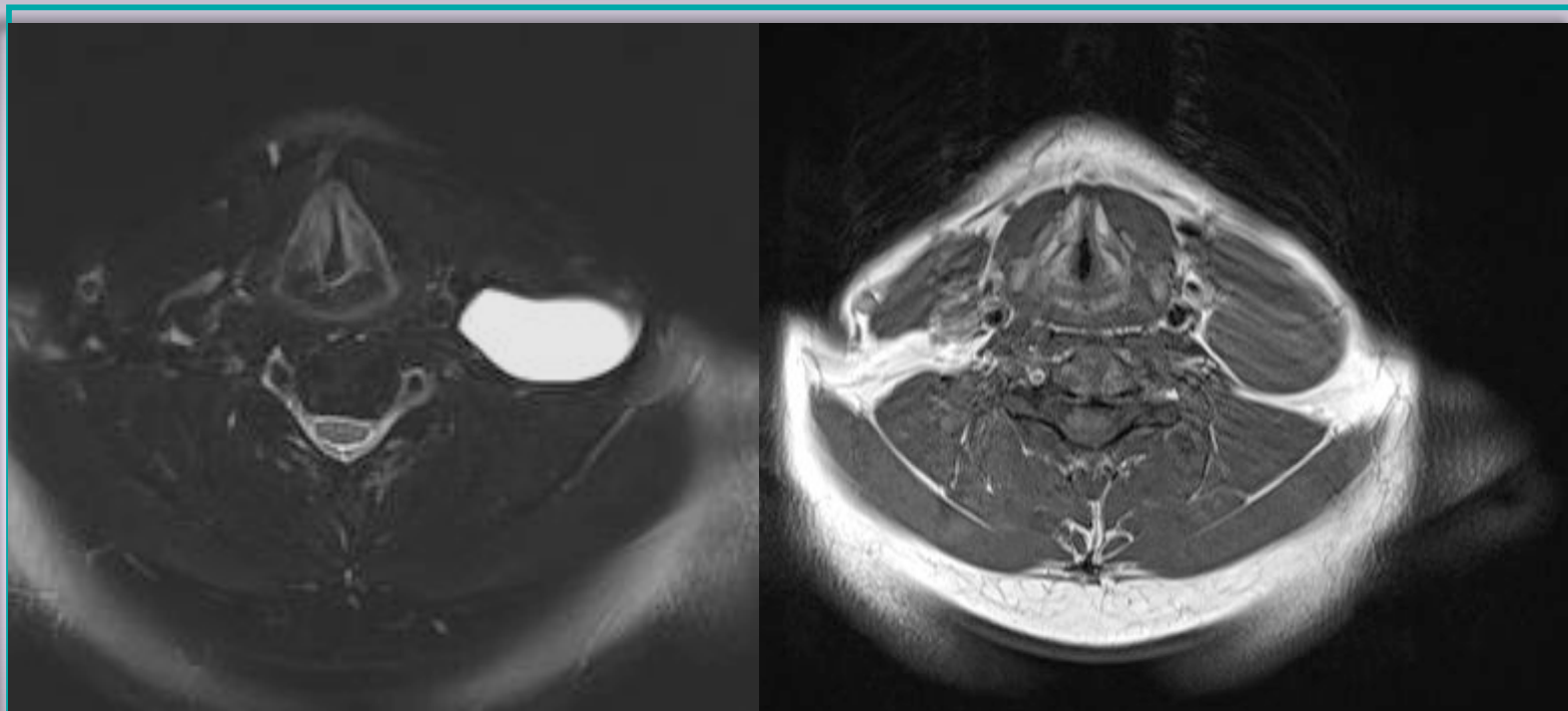

Kyste du canal thoracique



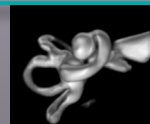

Résumé: LES KYSTES CERVICAUX MEDIANS



Imagerie Médicale MERMOZ. LYON.



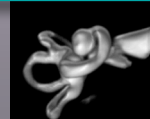

KTT +++



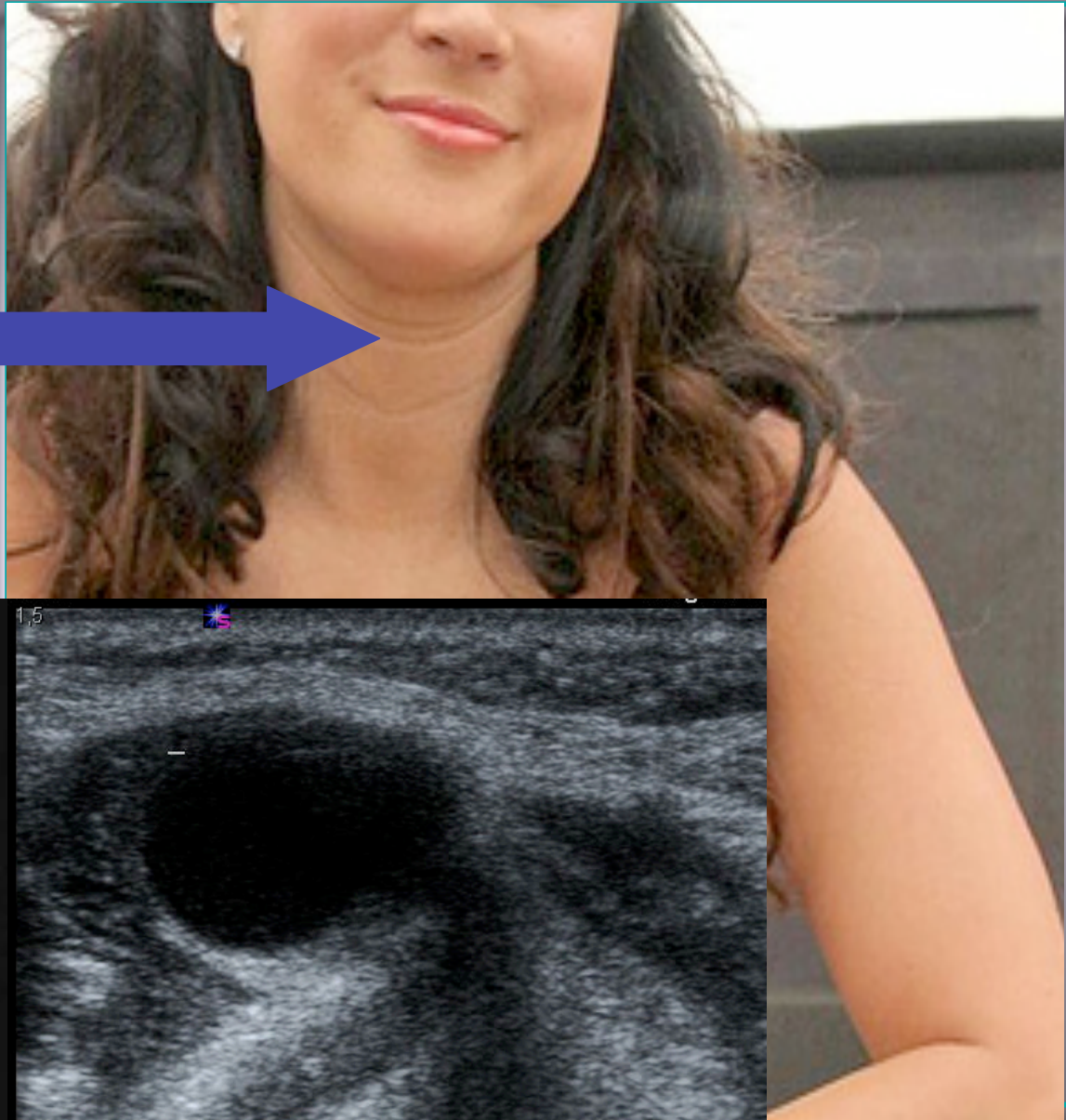

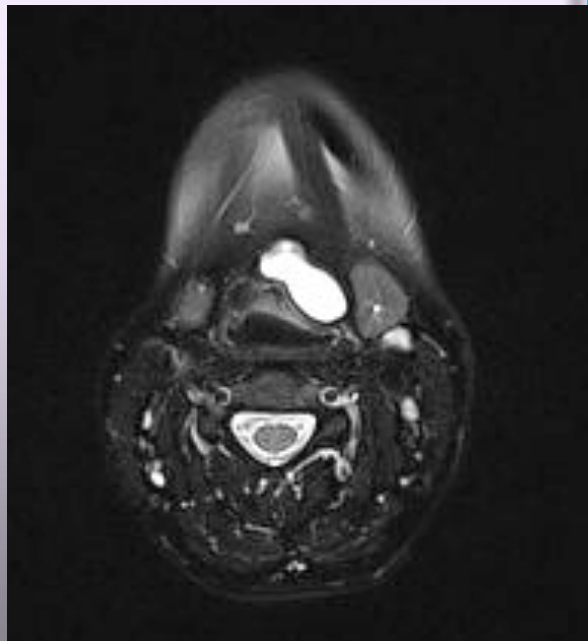

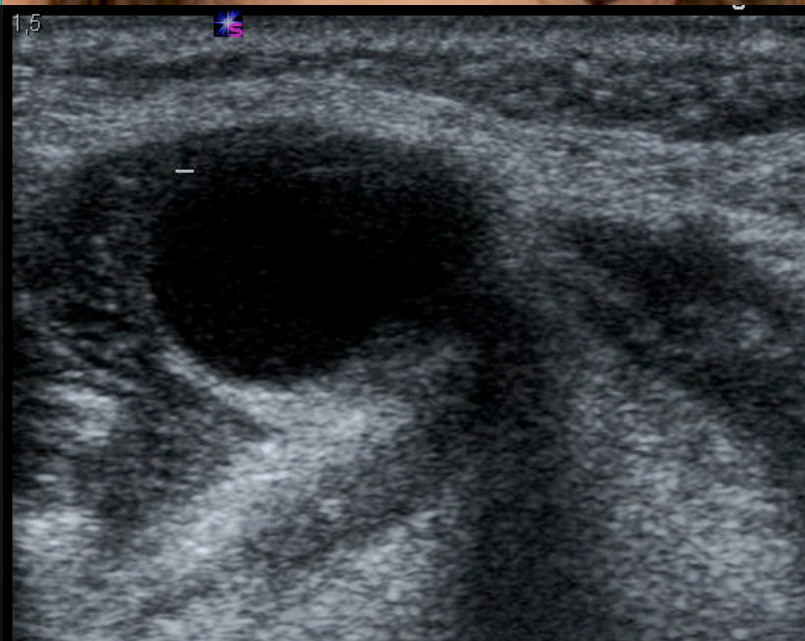

LYON.

Grenouillette



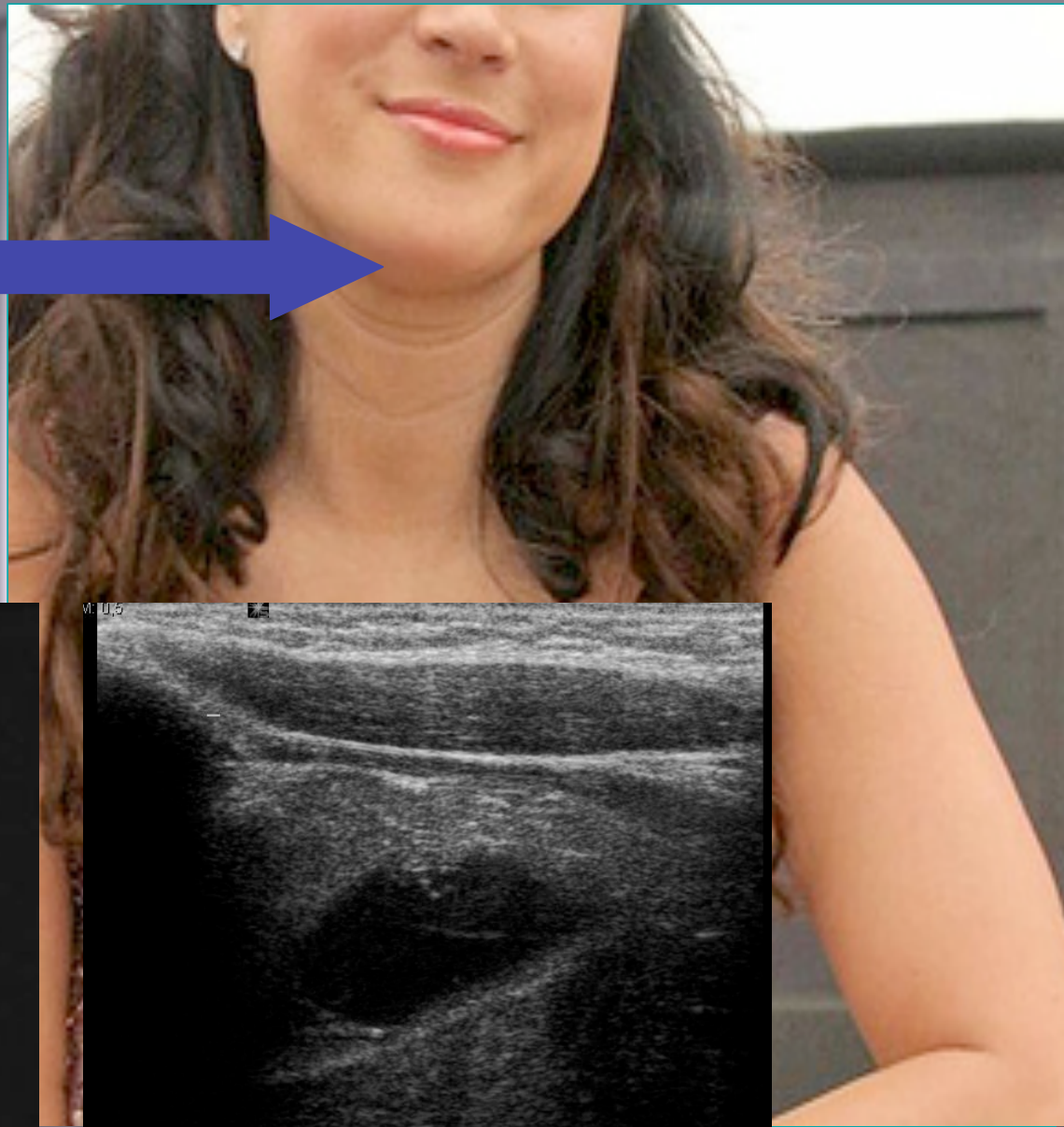

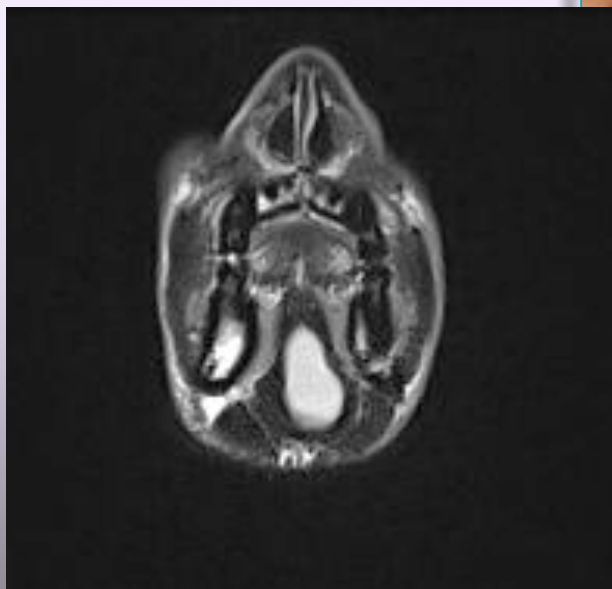

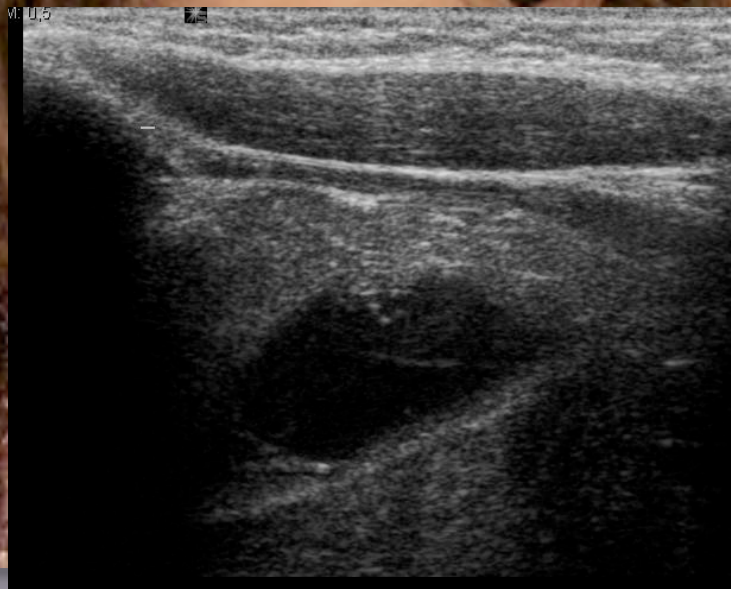

Imagerie Médicale MERMOZ. LYON.





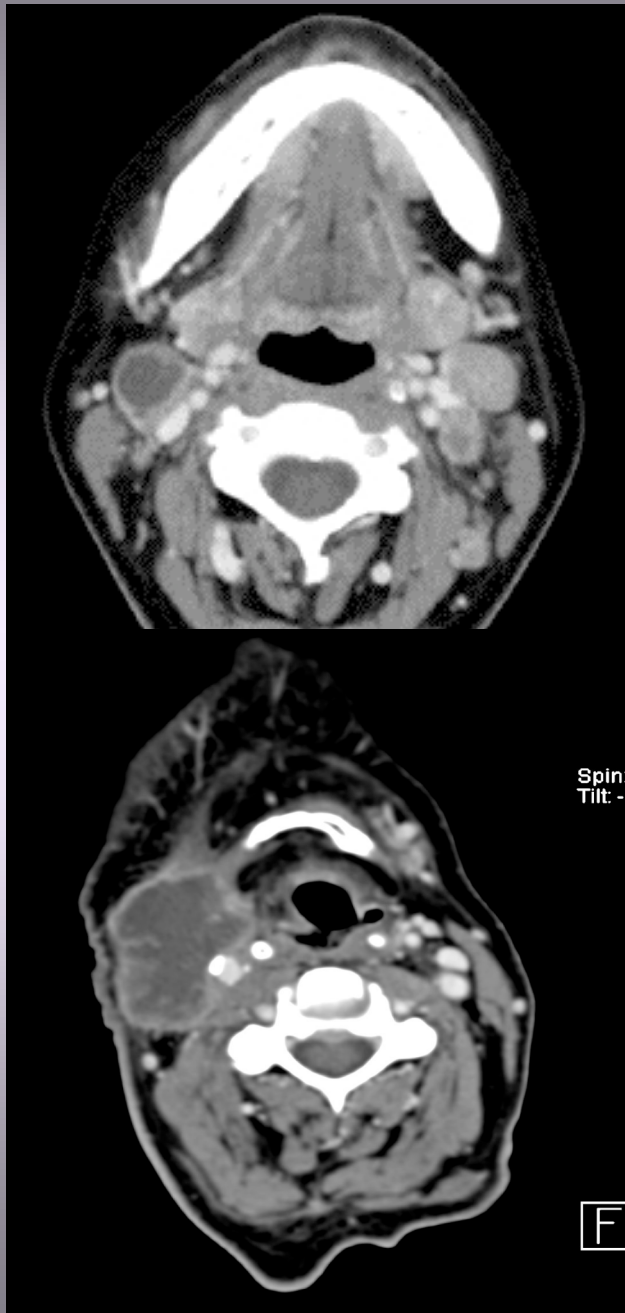

Mais avant tout...

ne pas méconnaître
une **lésion maligne.**

