

# Les TUMEURS des glandes SOUS-MANDIBULAIRES

*D.Bossard. Imagerie Médicale MERMOZ. LYON.*



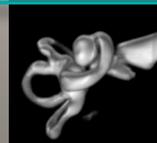

- Plus rares que les T de la parotide
- Plus malignes
- Plus masculines



# Adénomes pléomorphes ++



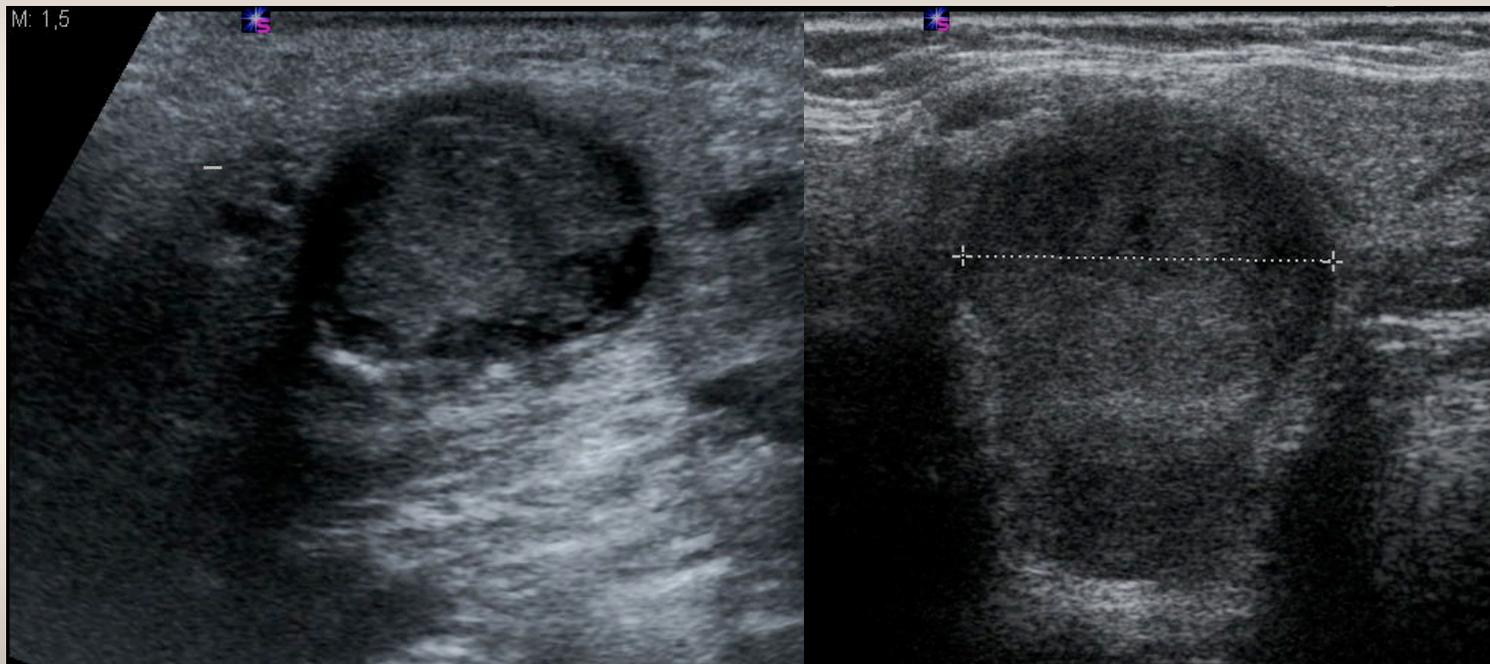

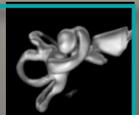

# Adénomes pléomorphes ++



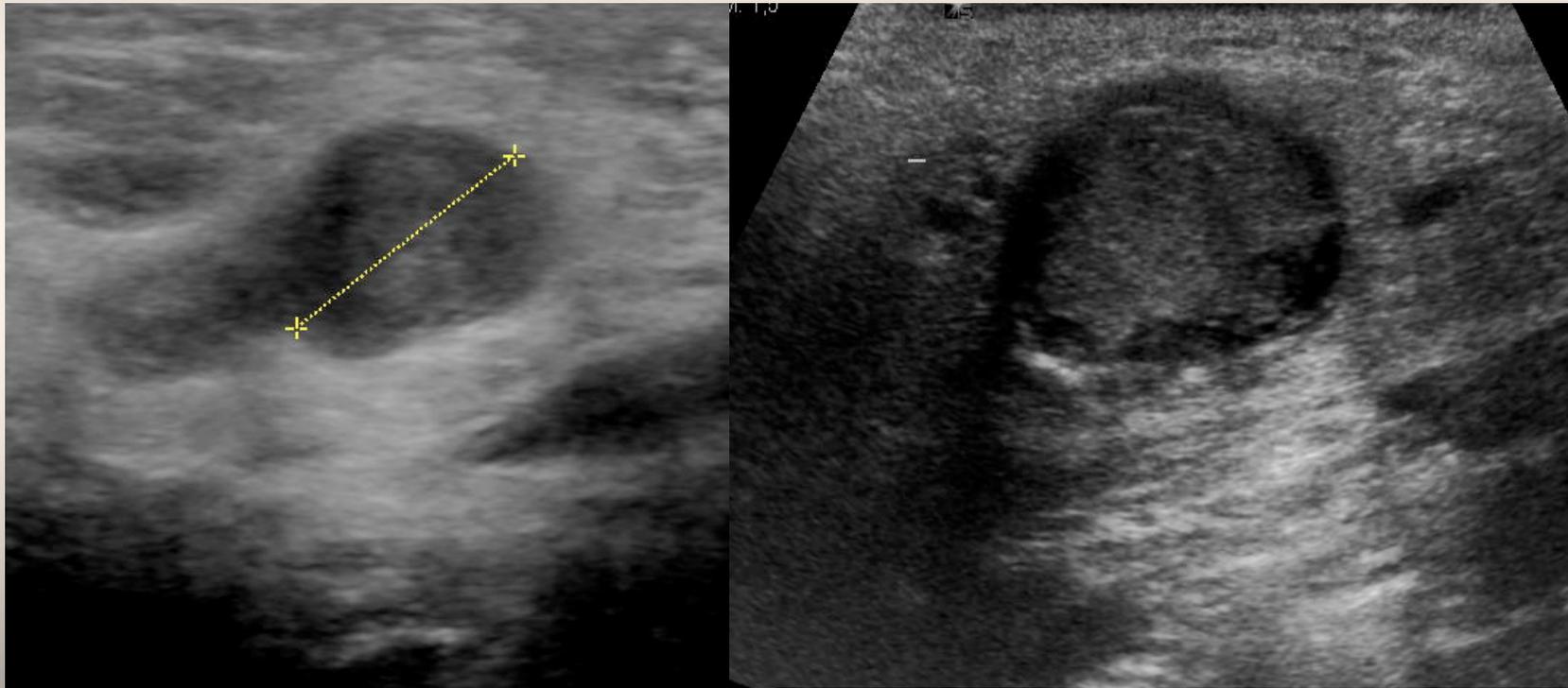

# Adénomes pléomorphes ++



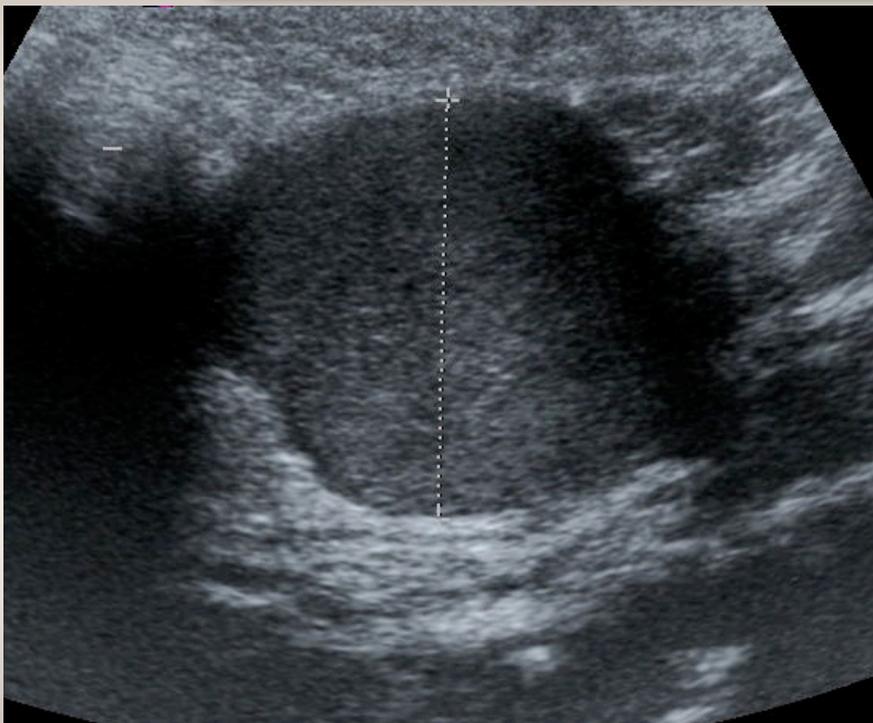

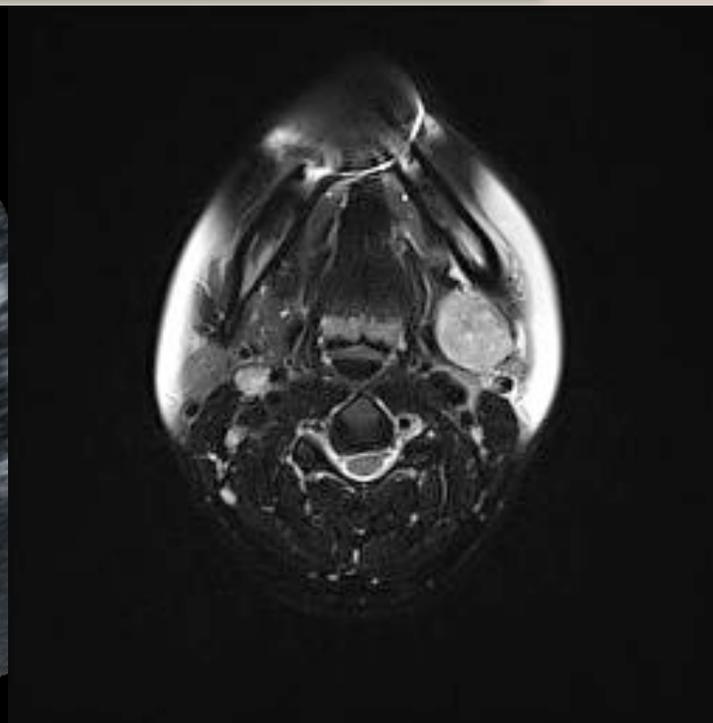

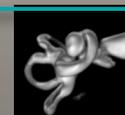

# Adénomes pléomorphes ++

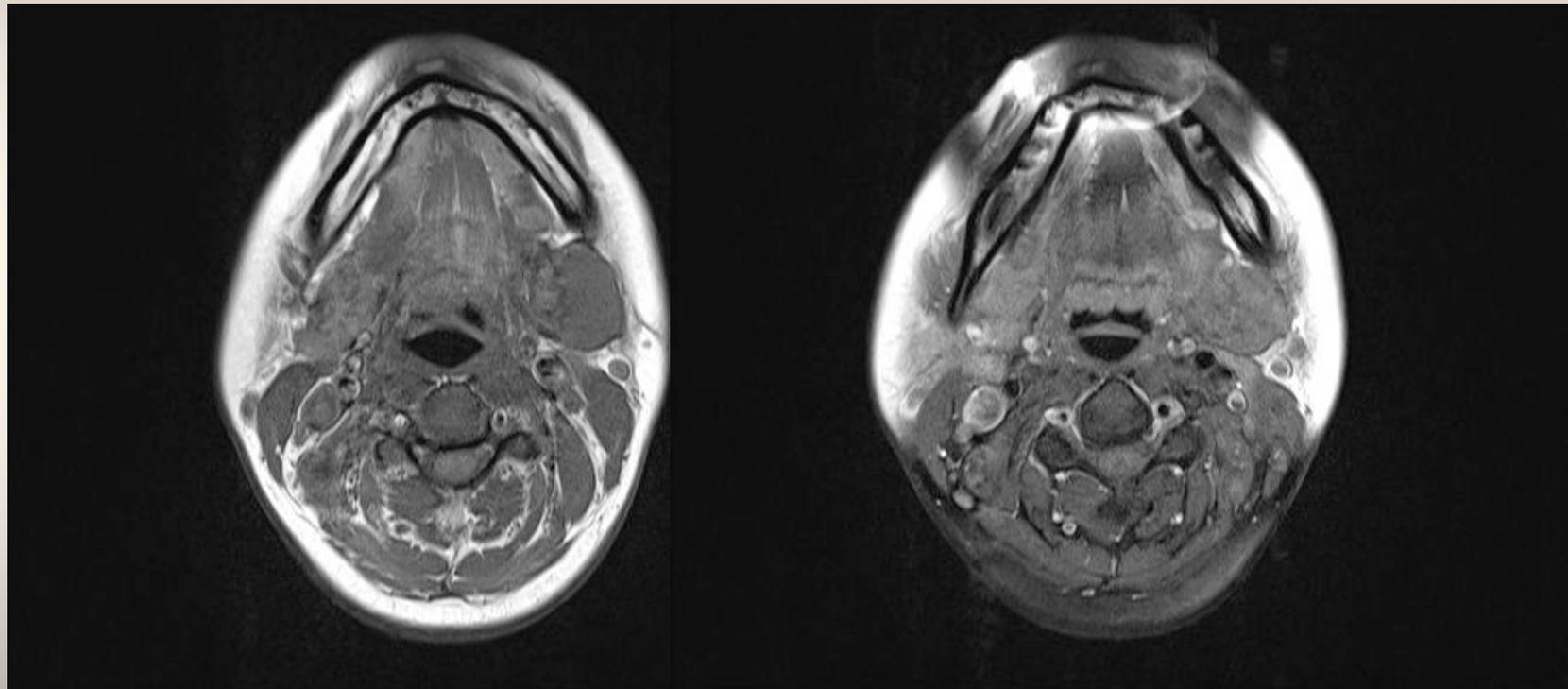

*T1*

*T1 + Gado*



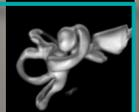

# Tumeurs Malignes



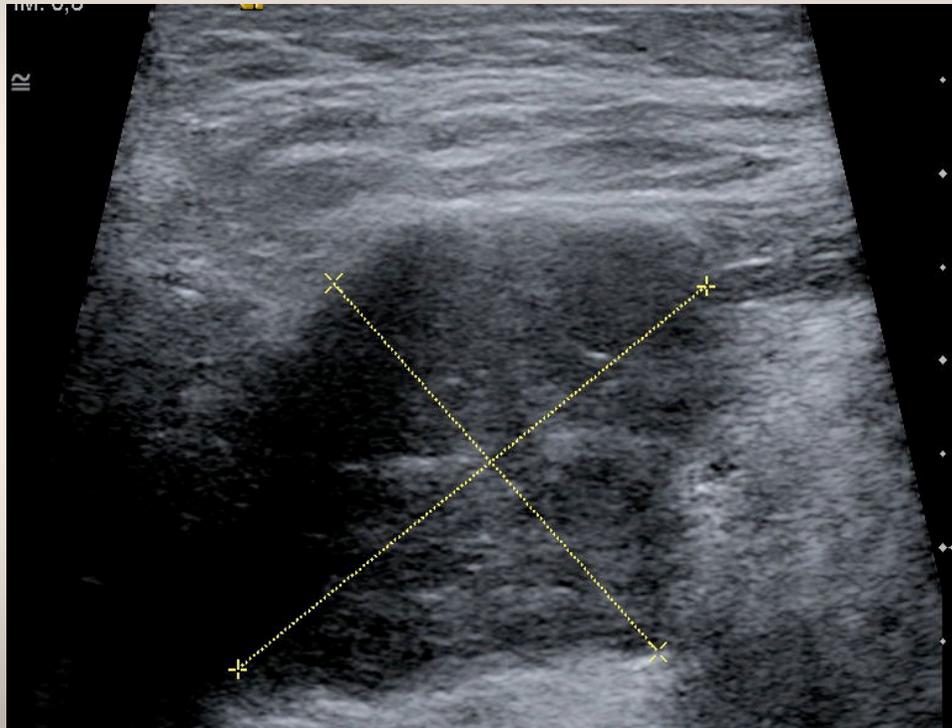

Carc. Adénoïde kystique  
Carc. Epidermoïde  
AdenoCarcinome  
Carc. MucoEpidermoïde  
Lymphome..

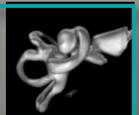

# Tumeurs Malignes



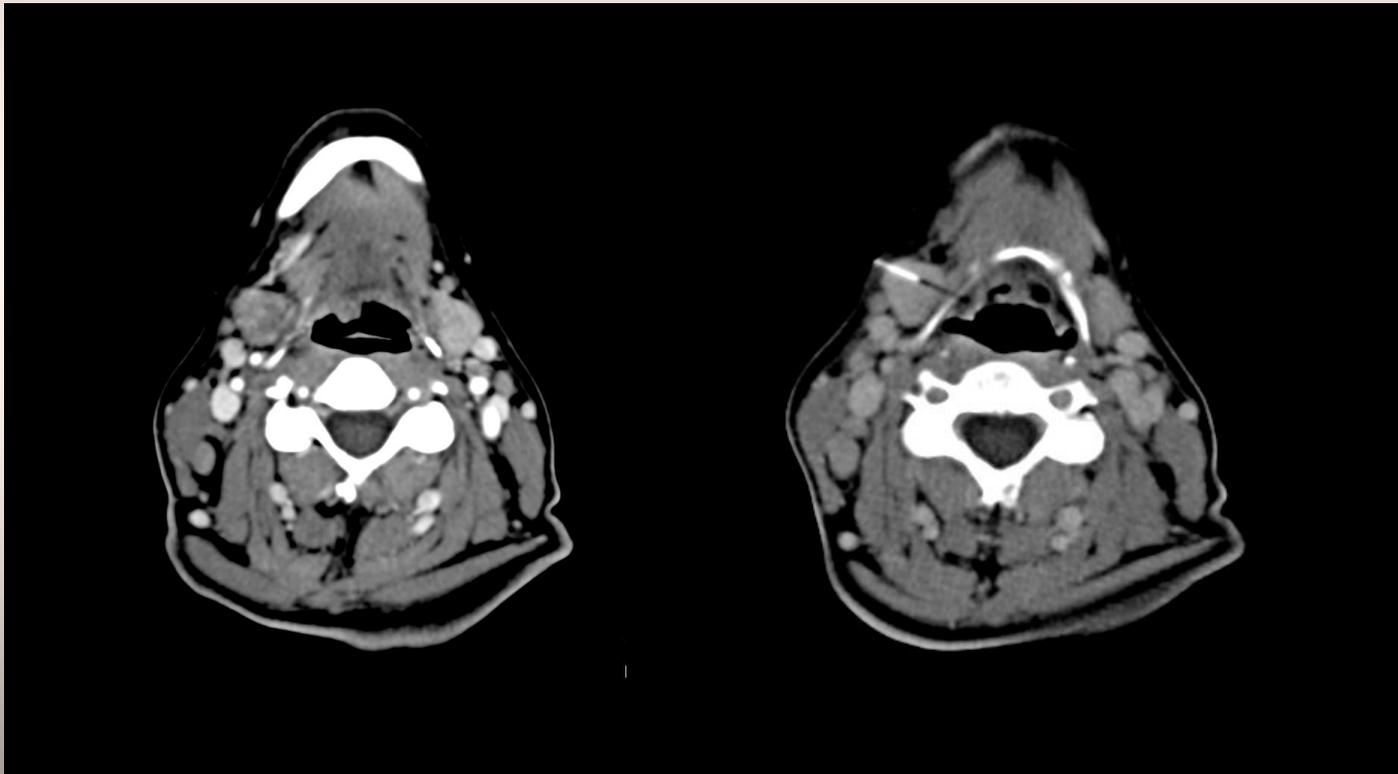

# Tumeurs de la glande Sous-Mandibulaire

La majorité sont bénignes (adénomes pléomorphes++)  
L'échographie (+ ponction) est suffisante  
car la chirurgie est simple et systématique



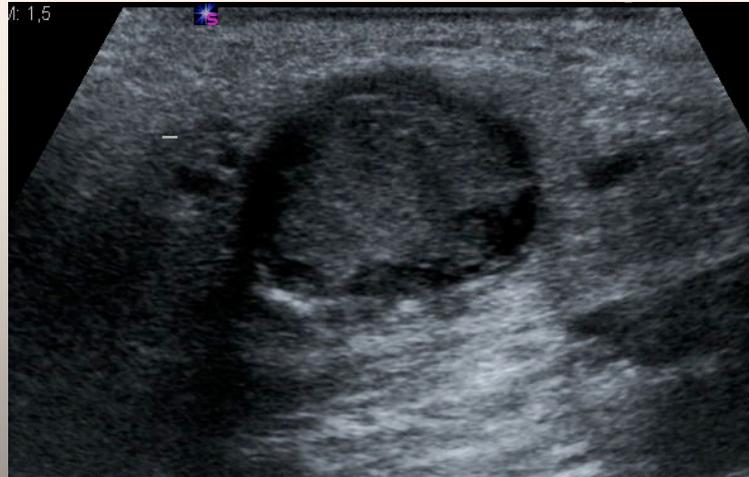

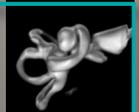

# Tumeurs de la glande Sous-Mandibulaire

Les lésions malignes sont assez nombreuses  
Leur bilan d'extension est celui d'un cancer ORL  
(scanner cervico-thorax)

