

# Une dent INCLUSE..



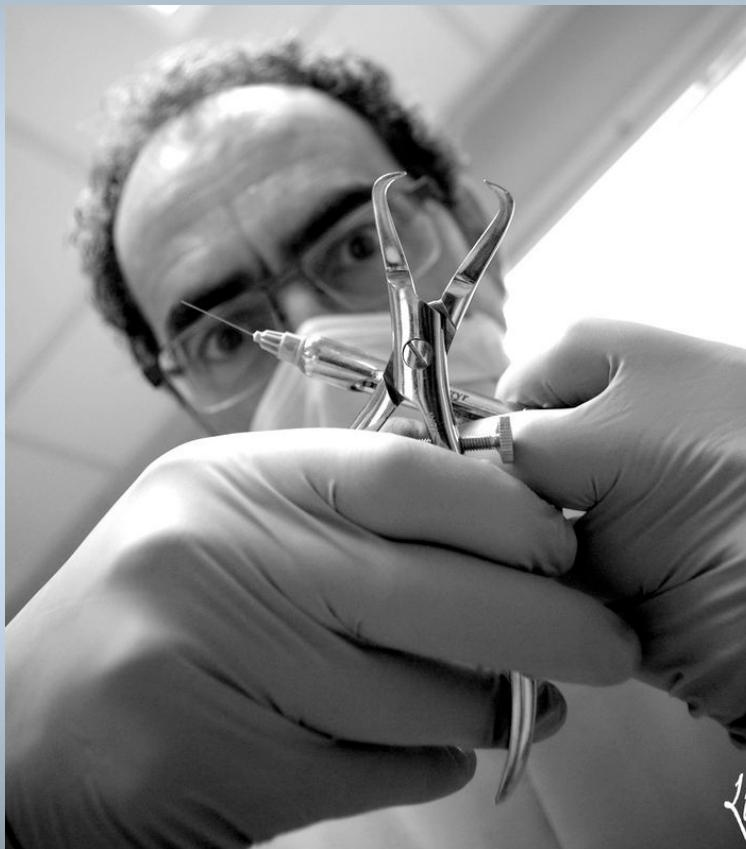

*D.Bossard. Imagerie Médicale MERMOZ. LYON.*



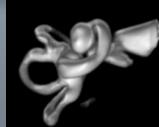

Valentine B...11 ans.  
Echec traitement orthodontique pour 23 incluse

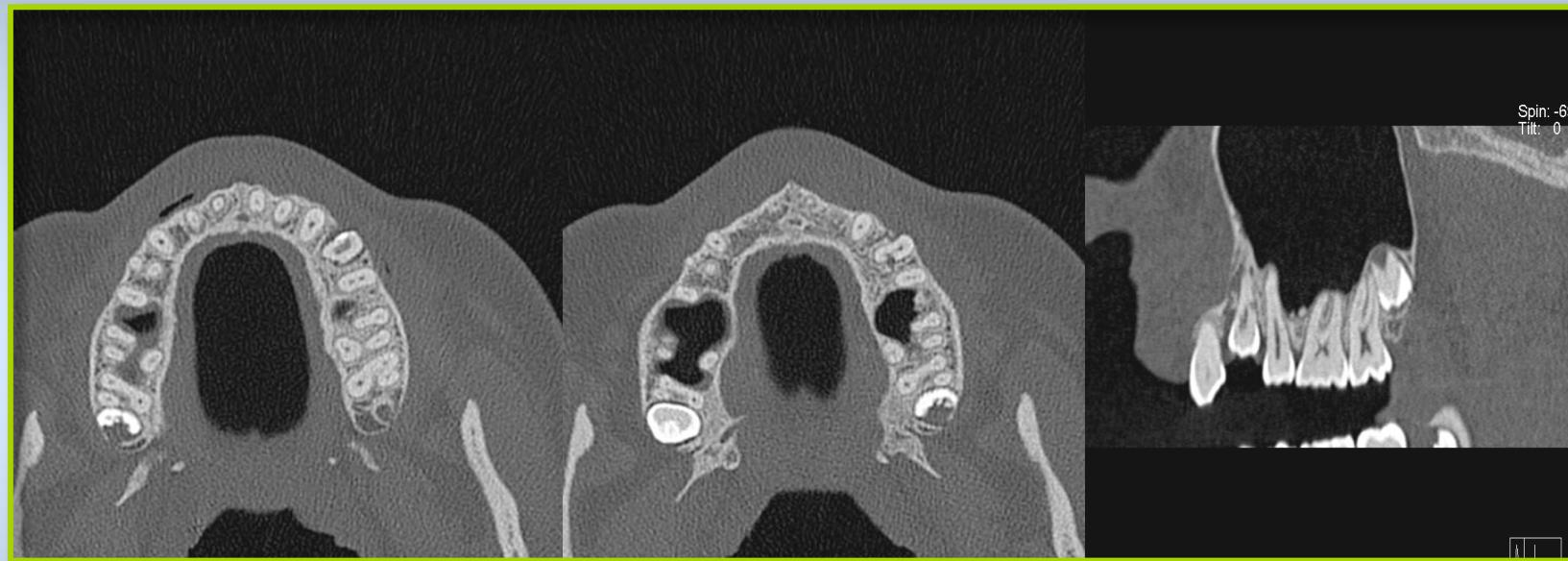

Imagerie Médicale MERMOZ. LYON.



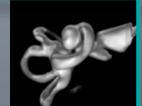

Dent de lait

23 incluse



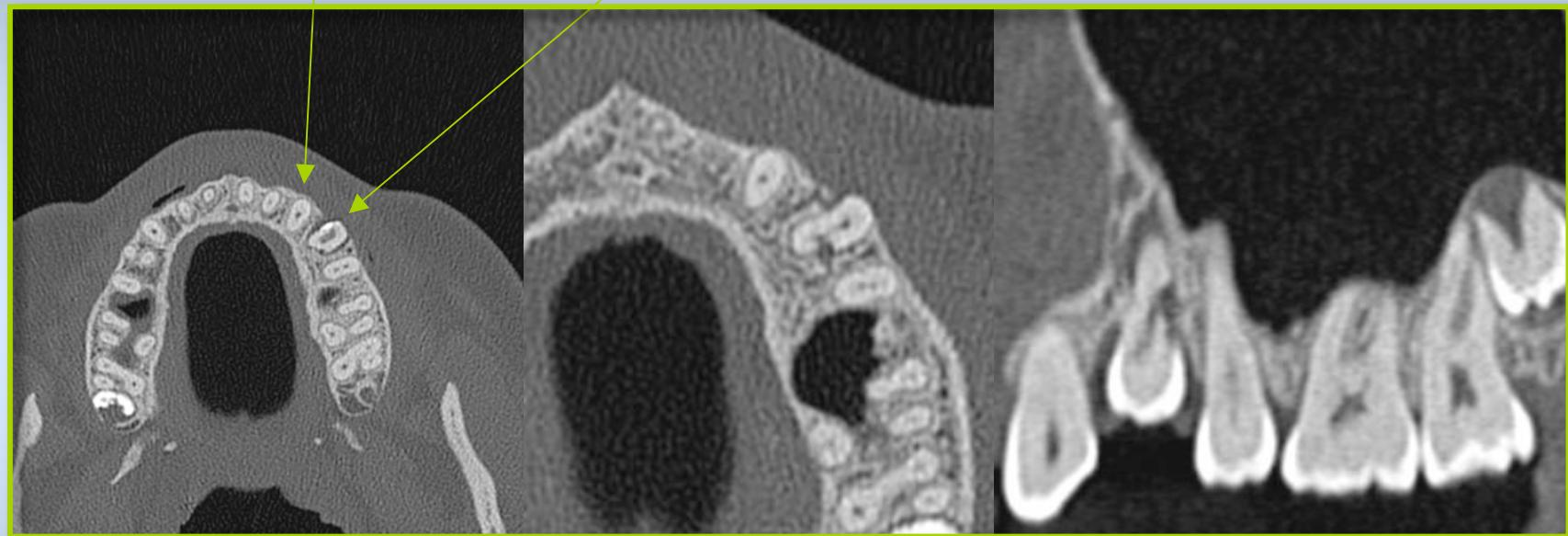

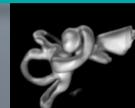

Dent de lait

23 incluse



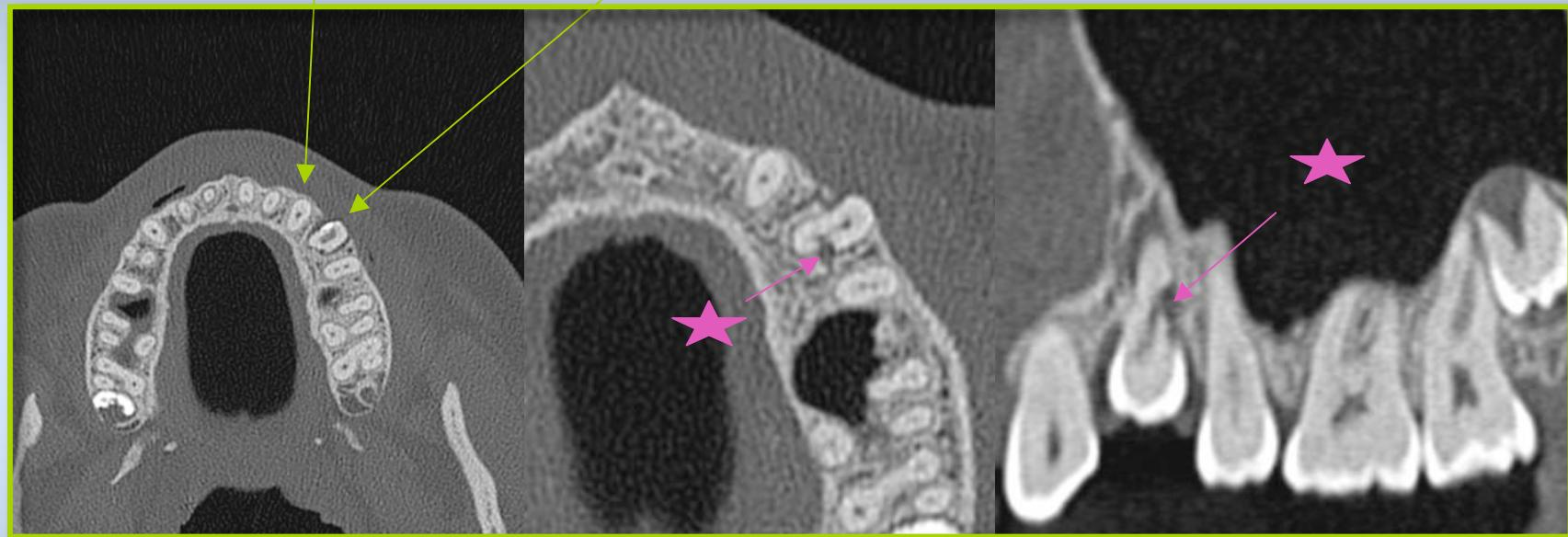

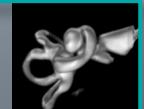

# ANKYLOSE de 23

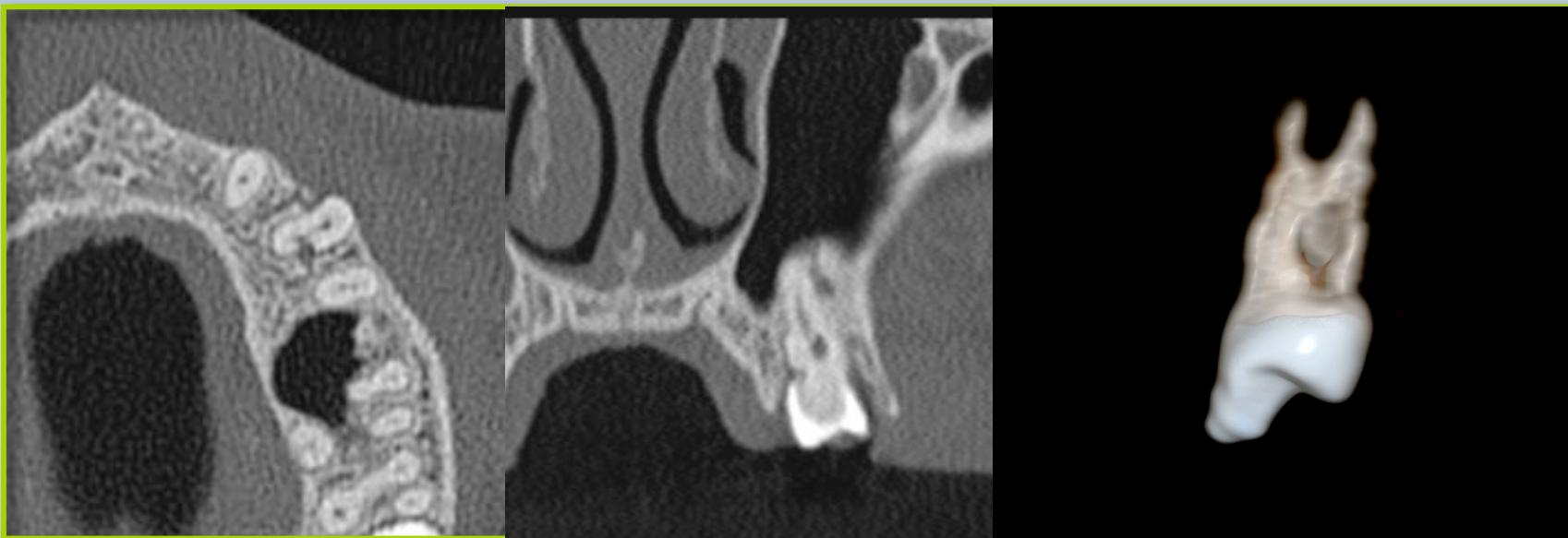

Imagerie Médicale MERMOZ. LYON.



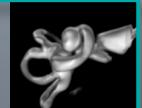

## Rappel: DENTS INCLUSES

- Position anormale du germe
- Obstacle anatomique
- Pathologie du sac péri-coronaire
- Ankylose

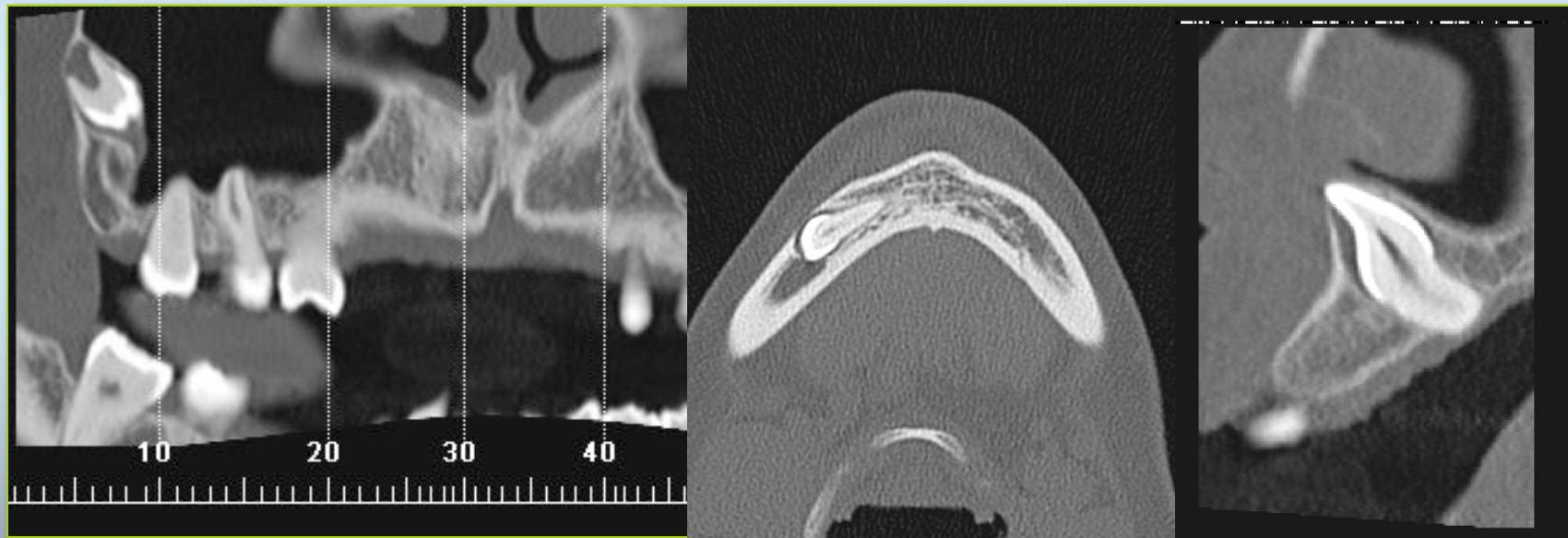

Imagerie Médicale MERMOZ. LYON.



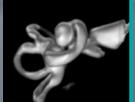

## Rappel: DENTS INCLUSES

- Position anormale du germe
- Obstacle anatomique
- Pathologie du sac péri-coronaire
- Ankylose



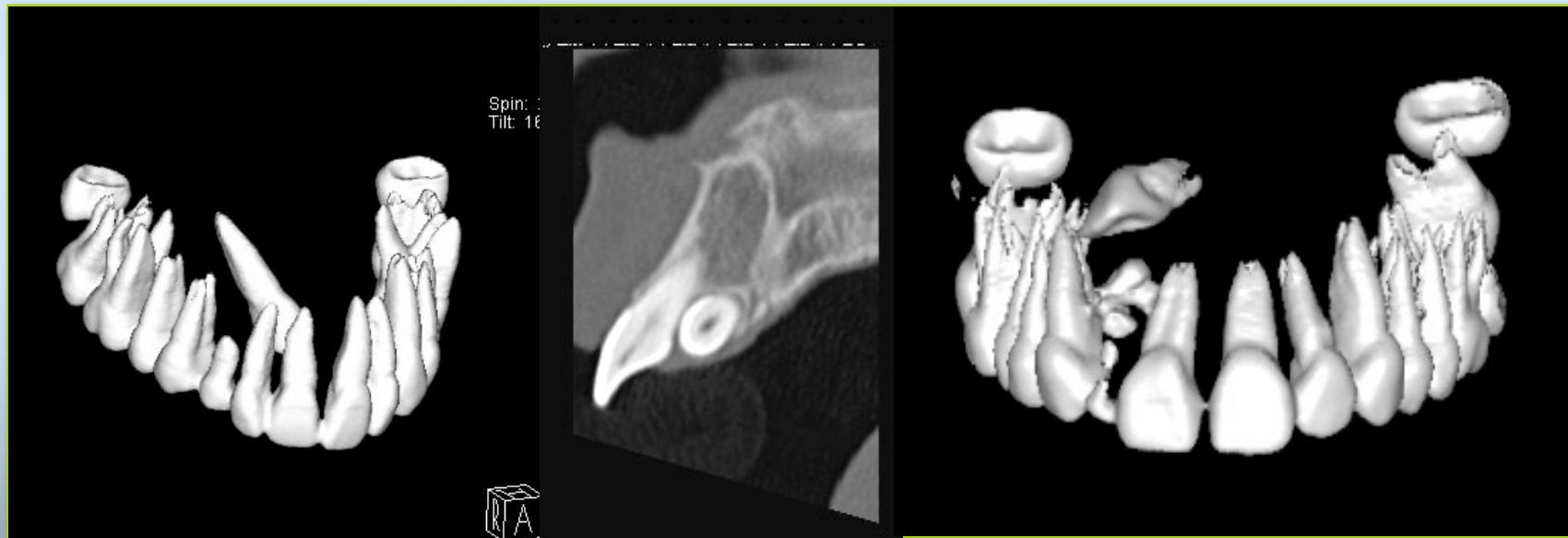

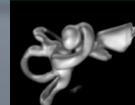

## Rappel: DENTS INCLUSES

- Position anormale du germe
- Obstacle anatomique
- Pathologie du sac péri-coronaire
- Ankylose

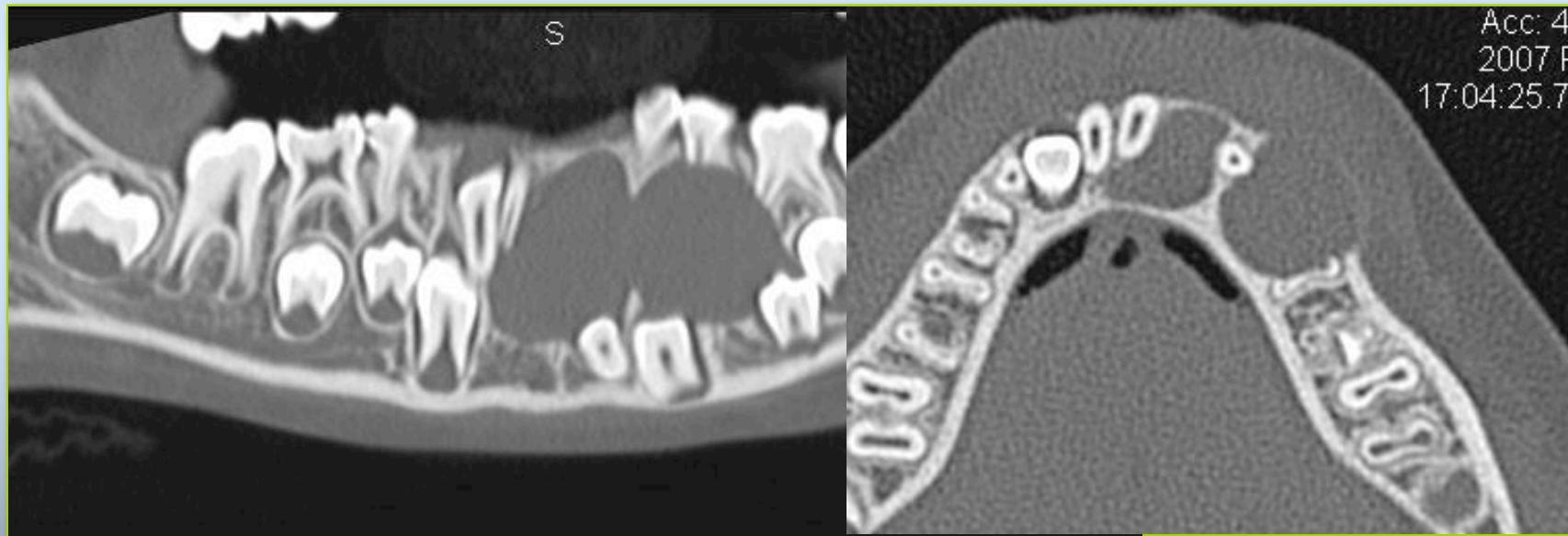

Acc: 4  
2007 F  
17:04:25.7



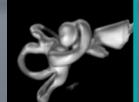

## Rappel: DENTS INCLUSES

- Position anormale du germe
- Obstacle anatomique
- Pathologie du sac péri-coronaire
- Ankylose



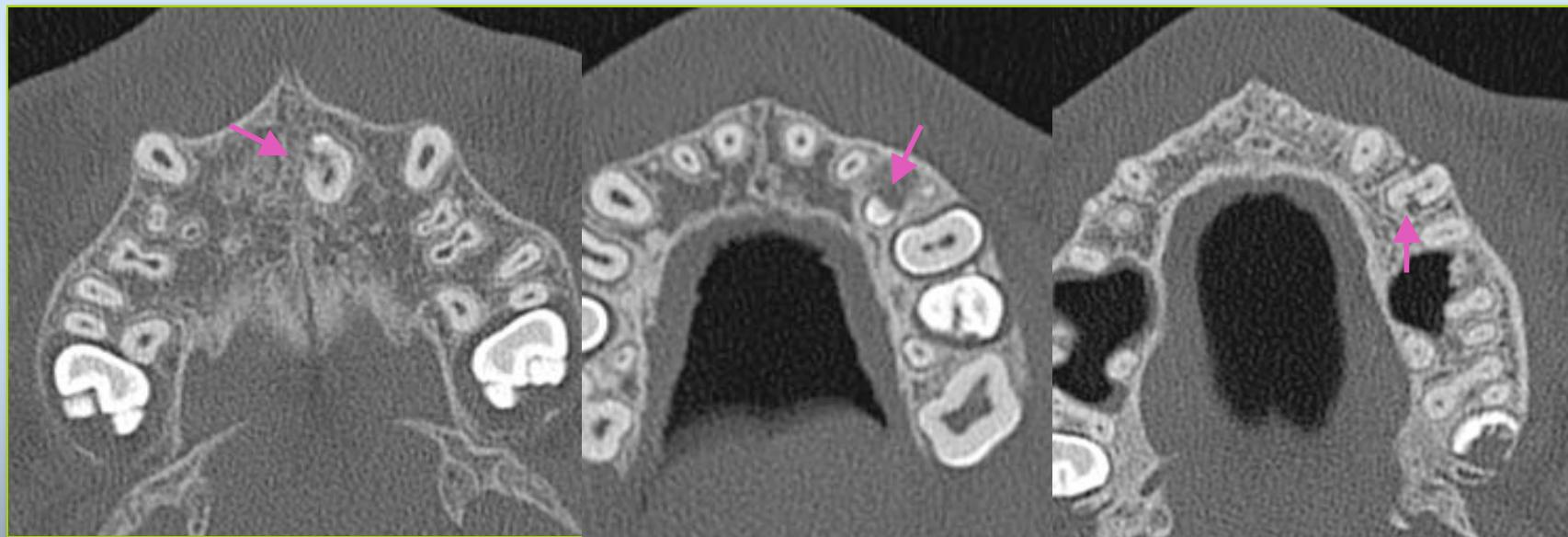

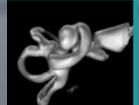

# ANKYLOSE DENTAIRE

- Envahissement progressif de l'espace parodontal, du cément voire de la dentine par le tissus osseux.



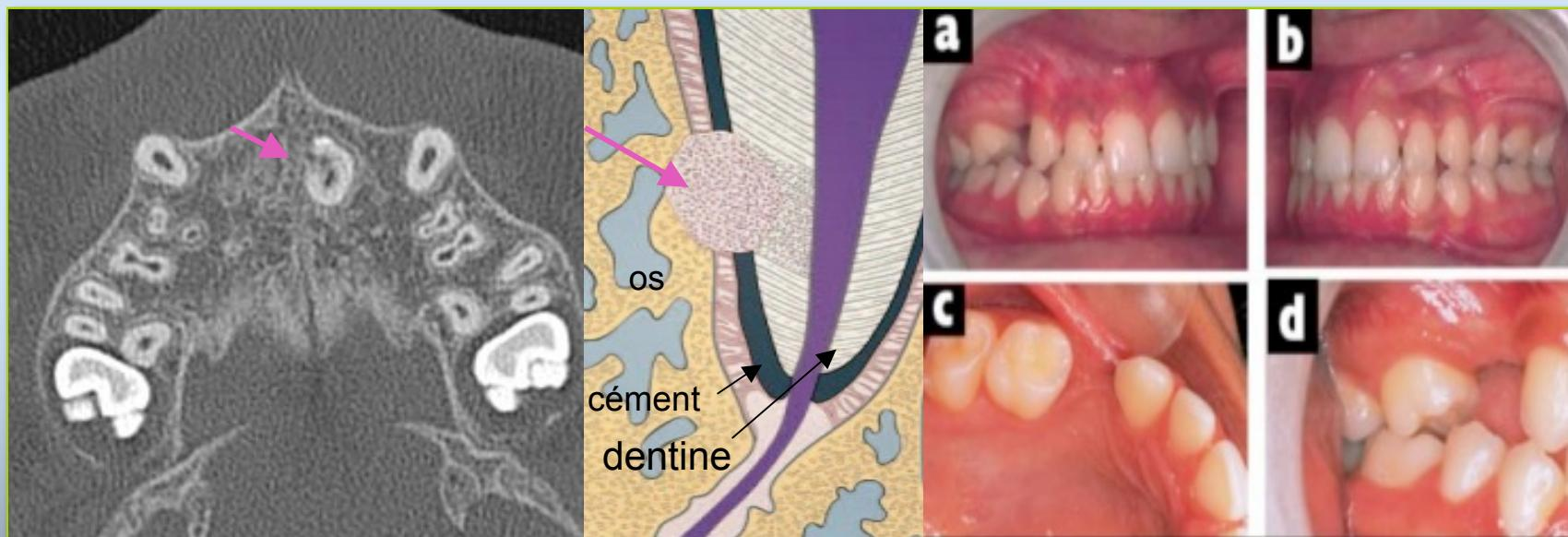

[www.dentalspace.com](http://www.dentalspace.com)

Imagerie Médicale MERMOZ. LYON.



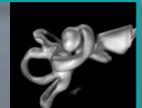

# **ANKYLOSE DENTAIRE**

- Diagnostic: SCANNER
- Traitement: auto-transplantation.



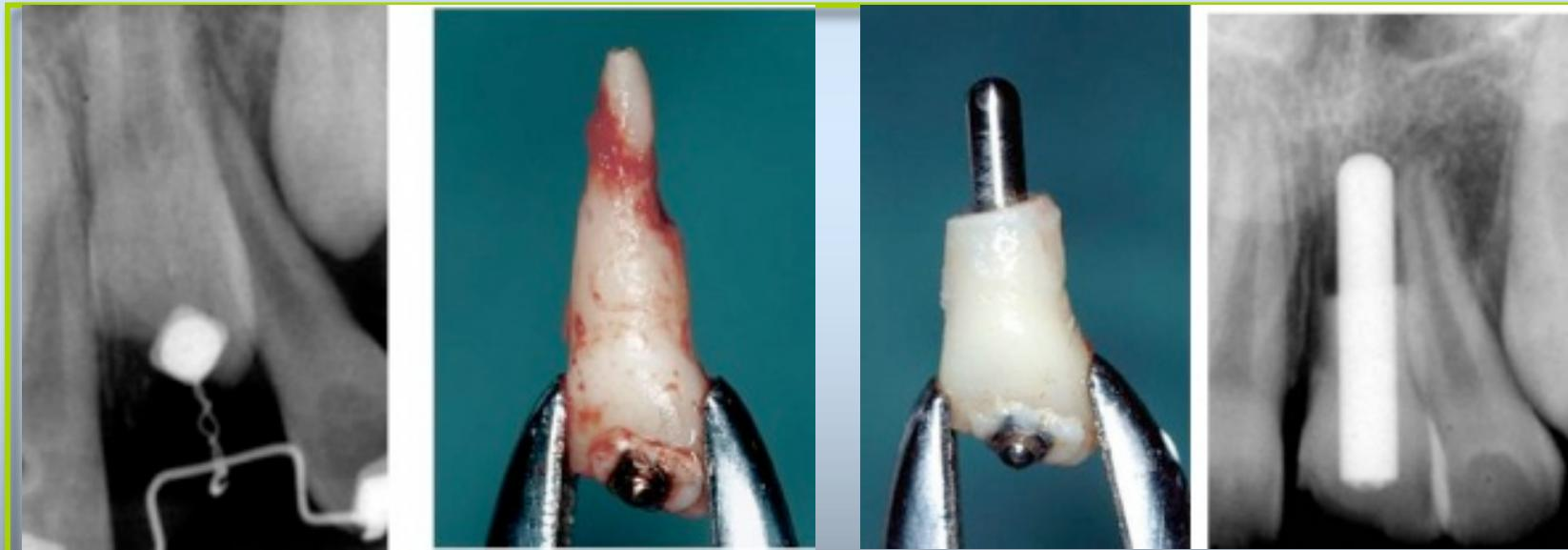

[www.dentalspace.com](http://www.dentalspace.com)

*Imagerie Médicale MERMOZ. LYON.*





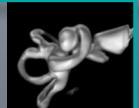

Merci de votre attention

*Imagerie Médicale MERMOZ. LYON.*

